



Identificação:

Código do Exame: 21.10.05.ZEPEQUENO.JULIA

Nome: **Zé Pequeno** Espécie: **Canina** Raça: **SRD** Idade: **13A**
Sexo: **M** Peso: **kg** Pelagem: **Amarela**
Proprietário(a): **Julia Resende de Aquino** Telefone:
Solicitante: **Dr(a) Daniele** Origem: **Dom**

Parâmetros:

VDd	0,98 cm	
SIVd	0,90 cm	
VEd	2,94 cm	
PPVEd	0,94 cm	
SIVs	1,27 cm	
VEs	1,67 cm	
PPVEs	1,18 cm	
FE	76 %	
FS	43 %	33 a 46%
Ao	1,62 cm	
AE	2,16 cm	
Rel AE/AO	1,33	0,83 a 1,5
SSPE	0,33 cm	0,20 a 0,90

Comentários:

CÂMARAS ESQUERDAS:

Ventrículo esquerdo apresenta-se com dimensões normais e contratilidade segmentar preservada, apresentando parâmetros de função sistólica e diastólica preservados.

Átrio esquerdo de dimensões normais.

Aorta ascendente de diâmetro normal.

CÂMARAS DIREITAS:

Ventrículo direito com dimensões normais, não evidencia alterações de contratilidade.

Átrio direito de dimensões normais.

VALVAS:

Valva mitral morfolologicamente normal, com sinais de refluxo discreto ao estudo com Doppler.

Valva tricúspide morfolologicamente normal, com sinais de refluxo discreto ($V_{pico} = 1,87$ m/s, $G_{pico} = 14,1$ mmHg e PAP estimada em 19,1 mmHg) ao estudo com Doppler.

Valva aórtica morfolologicamente normal, com sinais de refluxo discreto ao estudo com Doppler.

Valva pulmonar morfolologicamente normal, com sinais de refluxo discreto ($V_{pico} = 1,79$ m/s e $G_{pico} = 12,9$ mmHg) ao estudo com Doppler.

CONTINUIDADES:

Continuidades mitro-aórtica e septo-aórtica conservadas.

Septo interventricular conservado.

Septo interatrial conservado.

PERICÁRDIO:

Pericárdio normal.

Conclusões:

Insuficiências Mitral, Tricúspídea, Pulmonar e Aórtica discretas, sem repercussões hemodinâmicas.

Jeane Abby, M.V.
CRMV-RJ: 10.019

*Por tratar-se de exame complementar, este laudo deve ser avaliado por um Médico Veterinário.

Prezado cliente, o presente laudo e suas imagens encontram-se armazenadas em mídia digital sob o código: 21.10.05.ZEPEQUENO.JULIA
Alternativamente, uma cópia deste laudo pode ser resgatada em www.vetcordis.com



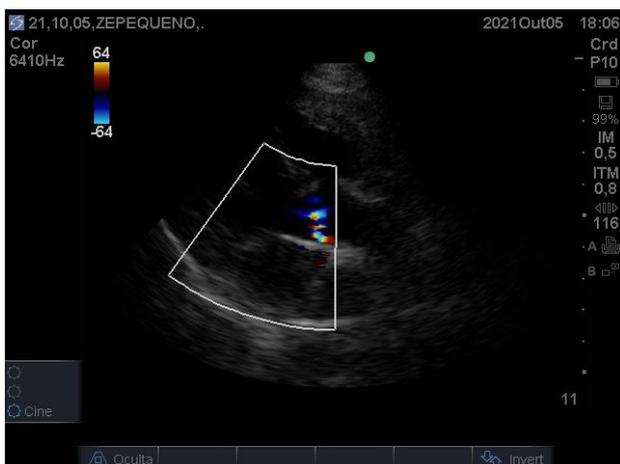

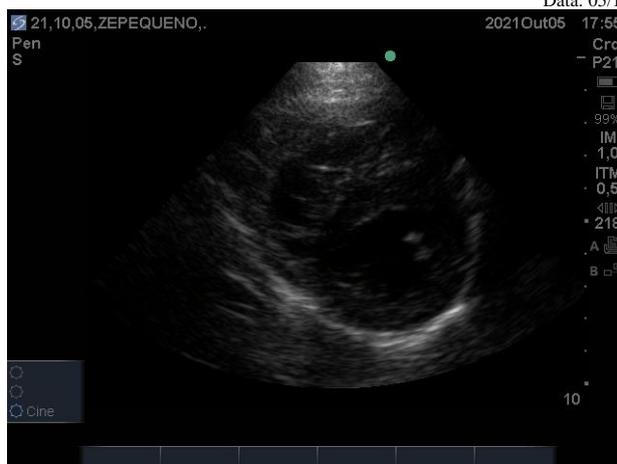

Via de Saída do VE



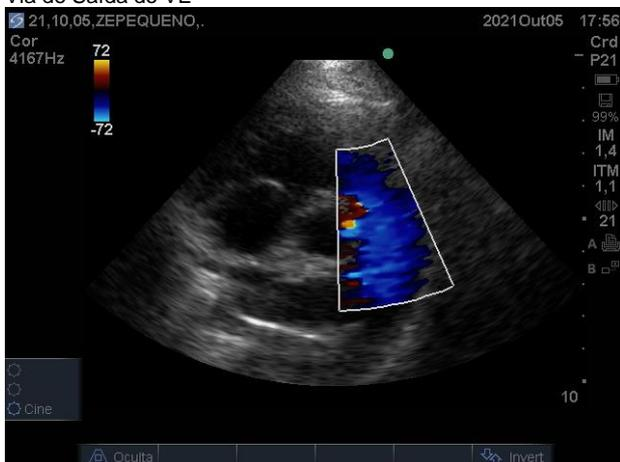

Transversal VE Ápice



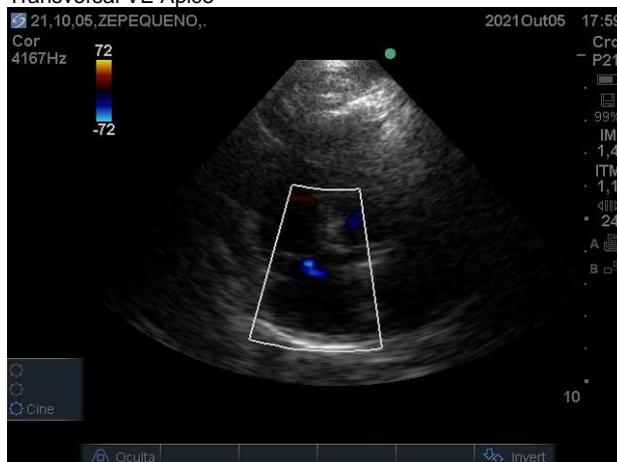

Transversal da Base



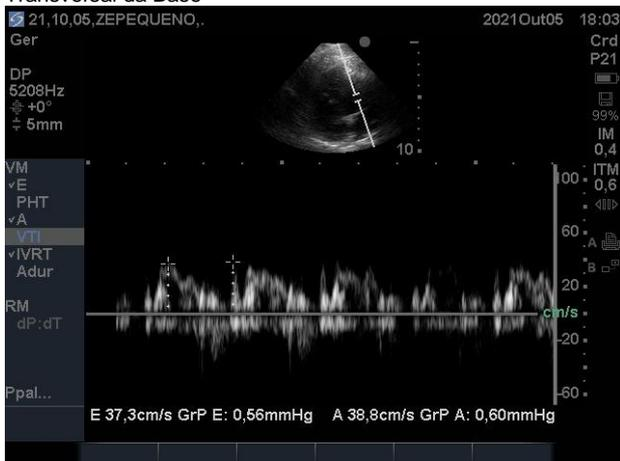

Fluxo Mitral

Apical 2, 4 ou 5 câmaras



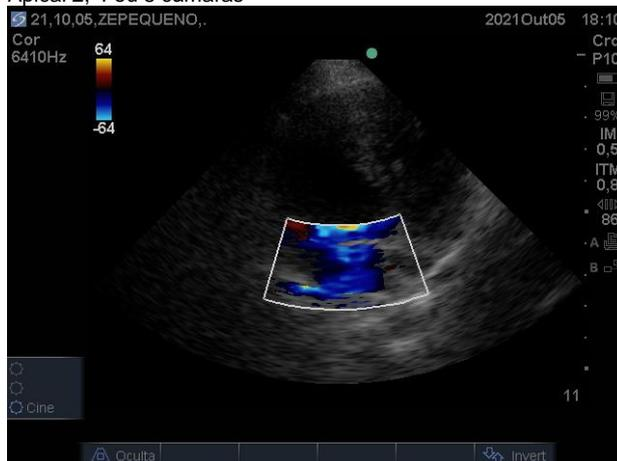

Refluxo Mitral

*Por tratar-se de exame complementar, este laudo deve ser avaliado por um Médico Veterinário.

Prezado cliente, o presente laudo e suas imagens encontram-se armazenadas em mídia digital sob o código: 21.10.05.ZEPEQUENO.JULIA
Alternativamente, uma cópia deste laudo pode ser resgatada em www.vetcordis.com



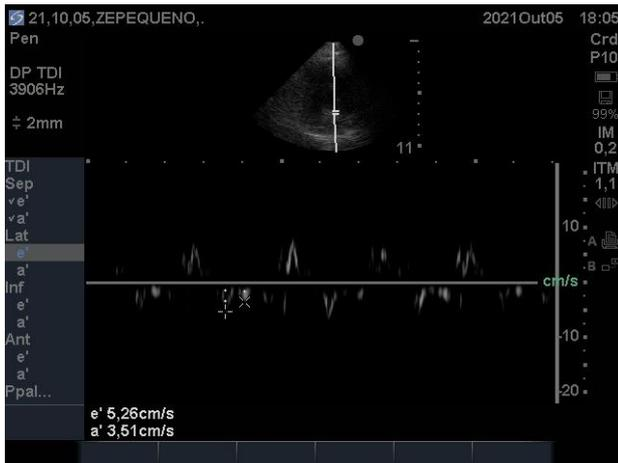

Doppler Tissular Septal



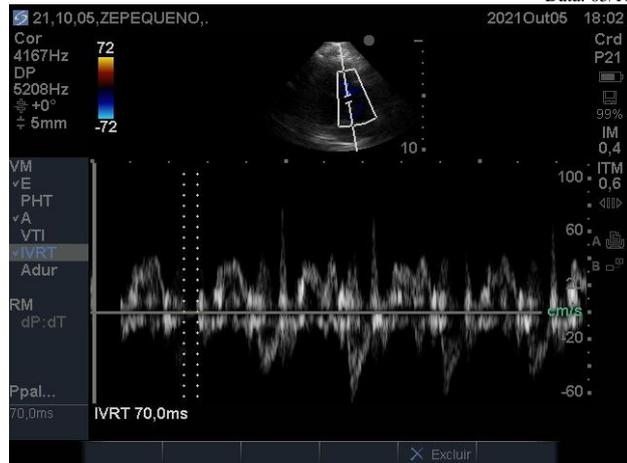

TRIV

***Por tratar-se de exame complementar, este laudo deve ser avaliado por um Médico Veterinário.**

Prezado cliente, o presente laudo e suas imagens encontram-se armazenadas em mídia digital sob o código: 21.10.05.ZEPEQUENO.JULIA
Alternativamente, uma cópia deste laudo pode ser resgatada em www.vetcordis.com