

## Vet Cordis - Cardiologia Veterinária

Rodrigo Brum - Cardiologia Veterinária
Cardiologia - Ecodopplercardiografia - ECG de Repouso - Holter
ECG

# Eletrocardiograma

## Identificação

Identificação: 2018\_07\_17\_\_09\_38 Data: 17/07/2018 09:38:56 Peso: ---

Paciente: Mia Idade: 6 meses Sexo: Fêmea

Espécie: Canina Raça: Maltês
Proprietário: Paula Almeida Solicitante: ---

### **Parâmetros Observados**

Eixo QRS: 86.06 ° Duração de P: 36 ms Intervalo QTc: 191 ms

Duração de QRS: 64 ms Amplitude de R: 1.03 mV Intervalo PR: 54 ms

Amplitude de P: 0.27 mV

#### **Comentários**

Ausculta cardíaca não revela sopro ou arritmias patológicas.

Ausculta pulmonar revela som claro pulmnar.

Assinado eletronicamente por:

Pulso femoral presente em ambas as arterias, normocinético e correspondente aos batimentos cardiacos Eixo eletrico medio preservado dentro da normalidade.

Todos os parametros eletrocardiográficos encontram-se dentro dos seus respectivos valores fisiologicos normais.

#### Conclusões

Sinusal normal

Achados clínios e eletrocardiográficos não apontam para o diagnóstico de cardiopatias primárias.

Dr Rodrigo Péreira Brum Médico Veterinário CRMV-RJ 10246

Rodrigo Pereira Brum CRMV: RJ10246VP

InPulse - Animal Health InCardio Duo 2.1.5 17/07/2018



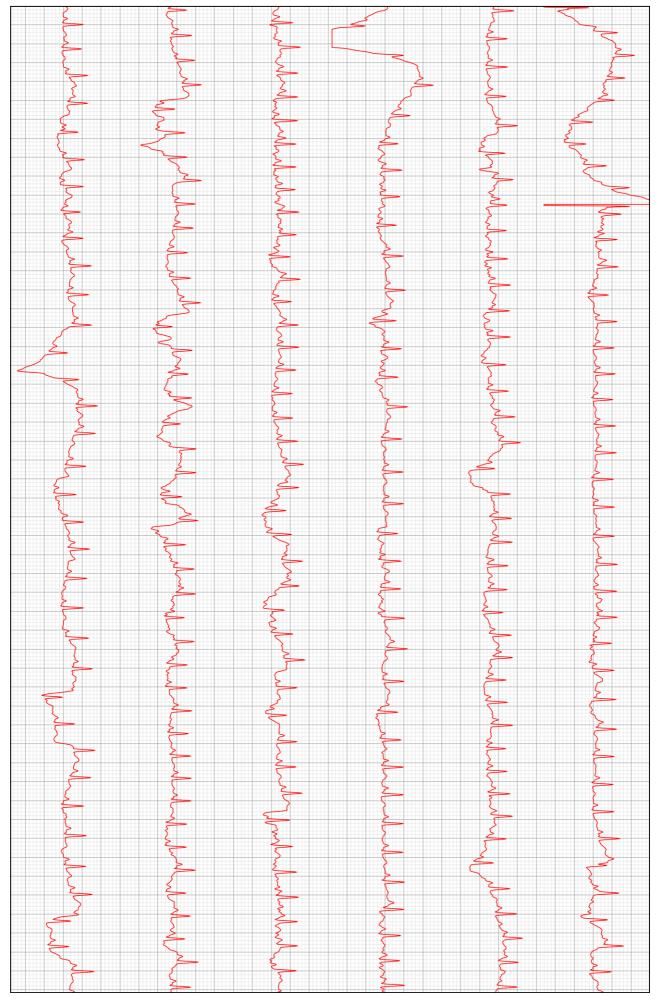

InPulse - Animal Health 17/07/2018



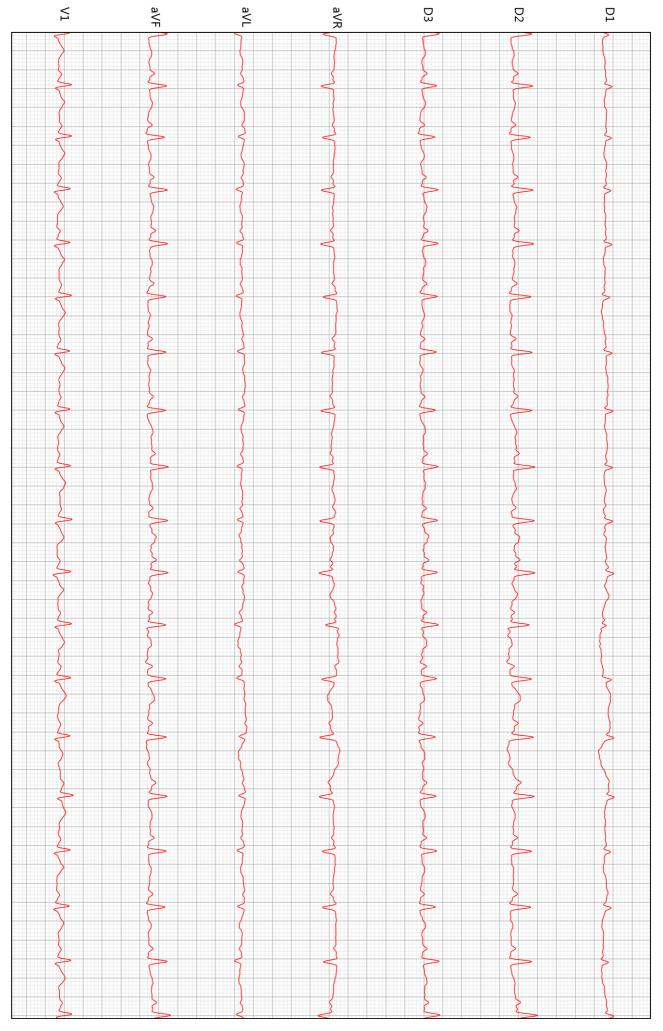

InPulse - Animal Health 17/07/2018



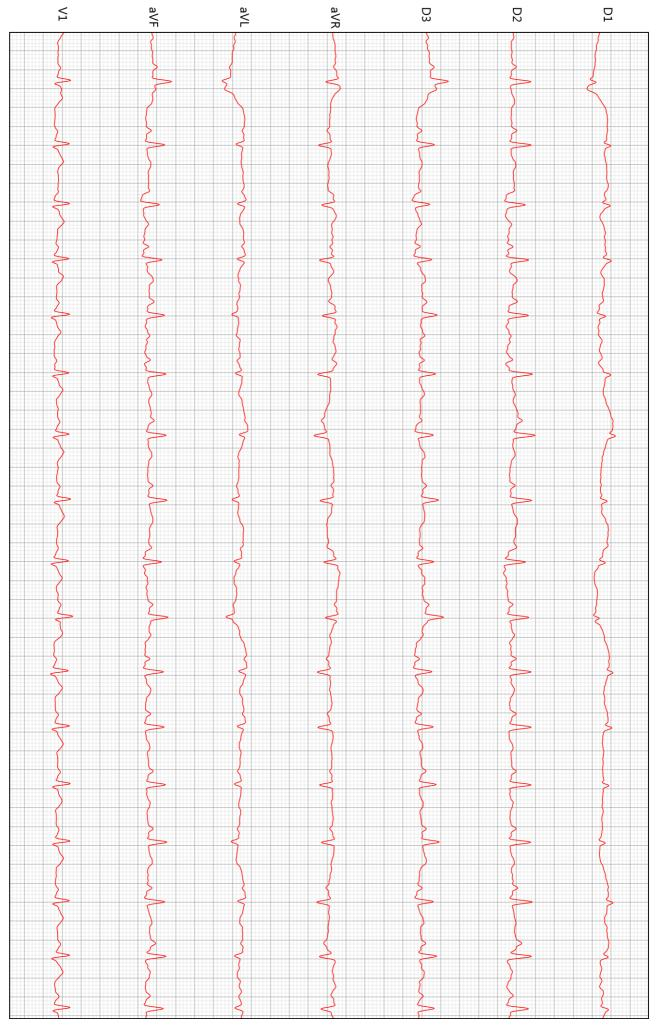

InPulse - Animal Health 17/07/2018