



Vet Cordis - Cardiologia Veterinária

Rodrigo Brum - Cardiologia Veterinária
Cardiologia - Ecodopplercardiografia - ECG de Repouso - Holter
ECG

Eletrocardiograma

Identificação

Identificação: 2018_03_23__09_57	Data: 23/03/2018 09:57:11	Peso: ---
Paciente: Orácio	Idade: 1 ano e 0 mês	Sexo: Macho
Espécie: Canina	Raça: Buldogue Francês	
Proprietário: Mariana	Solicitante: ---	

Parâmetros Observados

Eixo QRS: 27.53 °	Amplitude de P: 0.14 mV	Amplitude de R: 0.83 mV
Duração de QRS: 60 ms	Intervalo QTc: 209 ms	Duração de P: 38 ms
Segmento PR: 26 ms		

Comentários

Ausculta cardíaca não revela sopro ou arritmias patológicas.
Ausculta pulmonar revela som claro pulmonar.
Pulso femoral presente em ambas as artérias, normocinético e correspondente aos batimentos cardíacos.
Eixo elétrico médio preservado dentro da normalidade.
Todos os parâmetros eletrocardiográficos encontram-se dentro dos seus respectivos valores fisiológicos normais.

Conclusões

Taquicardia supraventricular sustentada (paciente muito ansioso durante o exame).
Achados clínicos e eletrocardiográficos não apontam para o diagnóstico de cardiopatias primárias.

Dr. Rodrigo Pereira Brum
Médico Veterinário
CRMV-RJ 10246

Rodrigo Pereira Brum
CRMV: RJ10246VP

Assinado eletronicamente por:



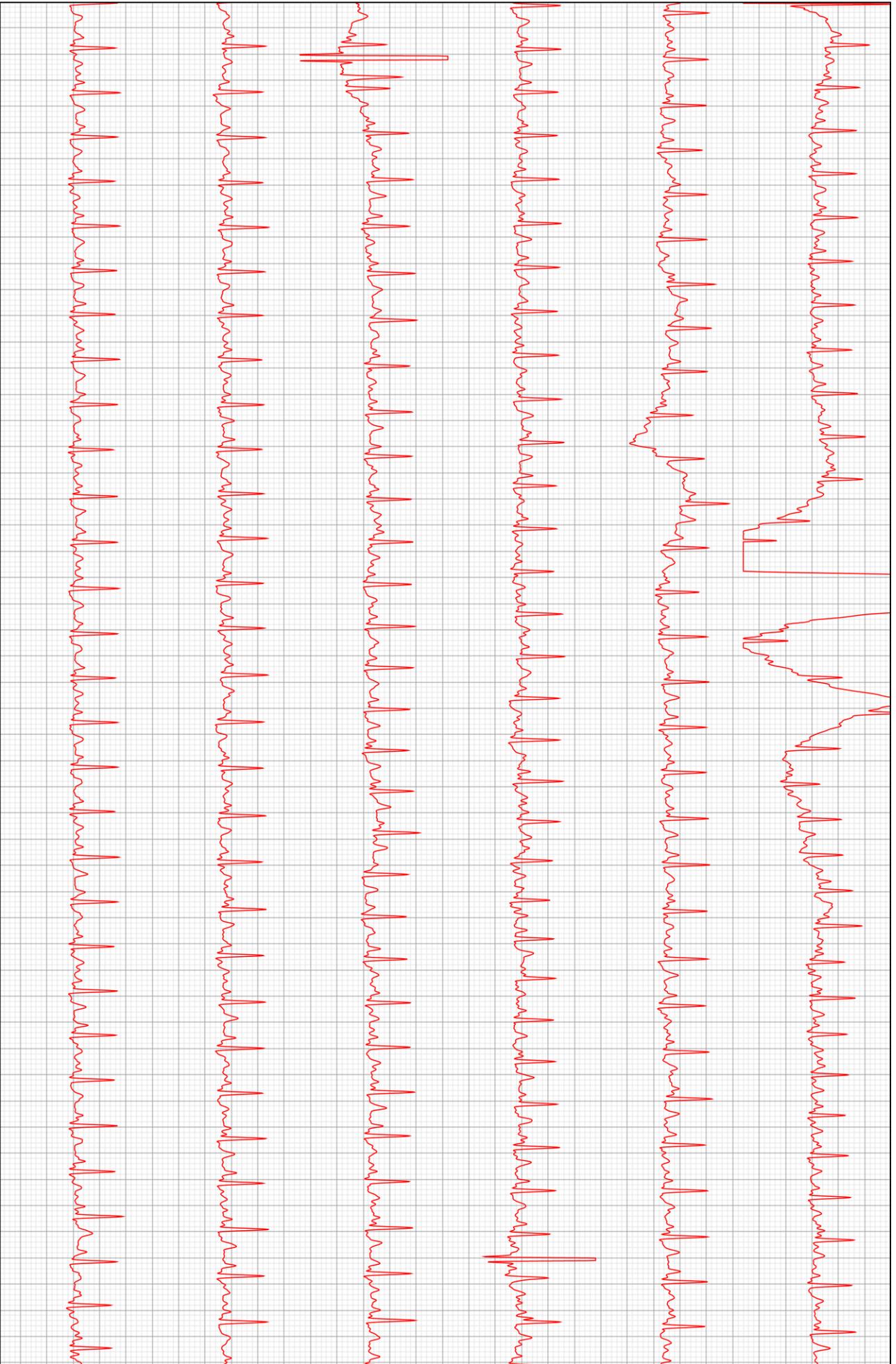

D2

