



Identificação:

Código do Exame: 20.04.07.CHICÓ.JULIA

Nome: Chicó **Espécie:** Canino **Raça:** Bulldog Francês **Idade:** 6a
Sexo: M **Peso:** - Kg **Pelagem:** Preto
Proprietário(a): Júlia **Telefone:** -
Solicitante: Dr(a) Gerônimo **Origem:** CVBT

Parâmetros:

VDd	- cm
SIVd	0,7 cm
VEd	1,6 cm
PPVEd	0,8 cm
SIVs	0,7 cm
VEs	0,9 cm
PPVEs	1,0 cm
FE	78 %
FS	44 %
Ao	1,2 cm
AE	1,5 cm
Rel AE/AO	1,32
SSPE	- cm

Comentários:

CÂMARAS ESQUERDAS:

Ventrículo esquerdo apresenta-se com dimensões normais e contratilidade segmentar preservada, apresentando parâmetros de função sistólica preservados e diastólica apresentando sinais de déficit de relaxamento.
Átrio esquerdo de dimensões normais.
Aorta ascendente de diâmetro normal.

CÂMARAS DIREITAS:

Ventrículo direito apresenta severa hipertrofia, não evidencia alterações de contratilidade.
Átrio direito de dimensões severamente aumentadas.

VALVAS:

Valva mitral morfológicamente normal, sem sinais de refluxo significativo ao estudo com Doppler.
Valva tricúspide morfológicamente normal, com sinais de refluxo significativo ao estudo com Doppler.
Valva aórtica morfológicamente normal, sem sinais de refluxo ou estenose ao estudo com Doppler.
Valva pulmonar morfológicamente normal, com sinais de estenose importante ao estudo com Doppler.

CONTINUIDADES:

Continuidades mitro-aórtica e septo-aórtica conservadas.
Septo inter-ventricular conservado.
Septo inter-atrial conservado.

AVALIAÇÃO DA FUNÇÃO DIASTÓLICA:

Velocidade da onda E mitral: 0,54m/s, onda A: 0,77m/s;
Relação onda E/A: 0,70
TRIV= 52ms

AVALIAÇÃO HEMODINÂMICA:

Velocidade máxima do fluxo pulmonar: 6,62m/s, gradiente: 175,45mmHg;
Velocidade máxima do fluxo aórtico: 0,80m/s, gradiente: 2,57mmHg.

PERICÁRDIO:

Pericárdio normal.

***Por tratar-se de exame complementar, este laudo deve ser avaliado por um Médico Veterinário.**



Vet Cordis
Cardiologia Veterinária

LAUDO ECOCARDIOGRÁFICO

Ecodoppler Colorido

Cardiologia Clínica * Eletrocardiograma * Ecodopplercardiograma * Holter de ECG

Data: 07/04/2020

Conclusões:

Estenose Pulmonar importante (tipo B).
Insuficiência Pulmonar importante.
Severa hipertrofia de VD.
Movimento Paradoxal de septo interventricular.
Fluxo transmitral em padrão anormal.
Índices de probabilidade altos para Hipertensão Pulmonar.


Dr. Rodrigo Pereira Brum
Médico Veterinário
CRMV-RJ 10246

***Por tratar-se de exame complementar, este laudo deve ser avaliado por um Médico Veterinário.**

Prezado cliente, o presente laudo e suas imagens encontram-se armazenadas em mídia digital sob o código: 20.04.07.CHICÓ.JULIA
Alternativamente, uma cópia deste laudo pode ser resgatada em www.vetcordis.com

  www.vetcordis.com -   rodrigo@vetcordis.com -   Celular: (0XX21) 99129-3363



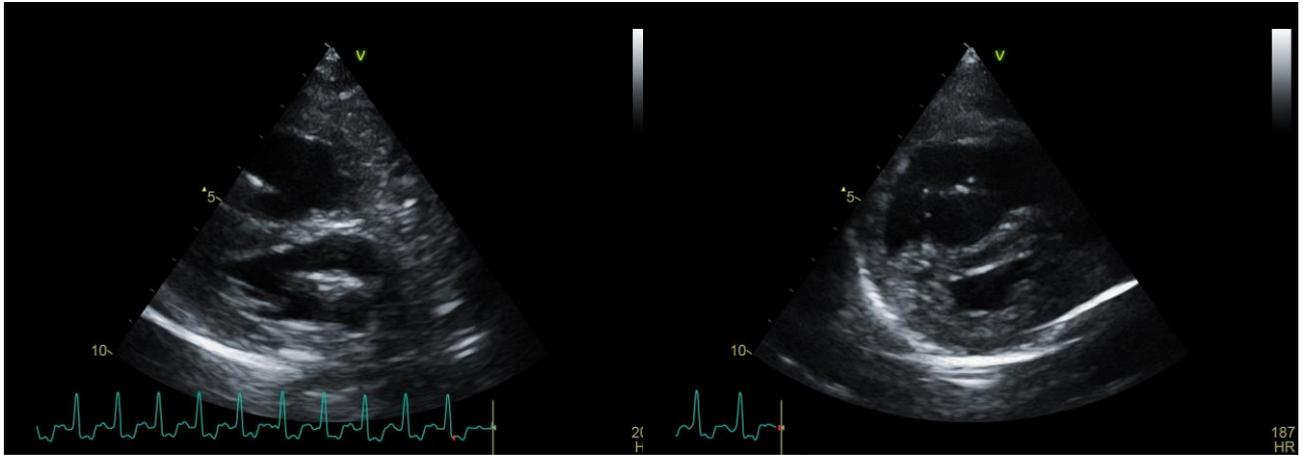

Via de Saída do VE

Transversal VE Ápice



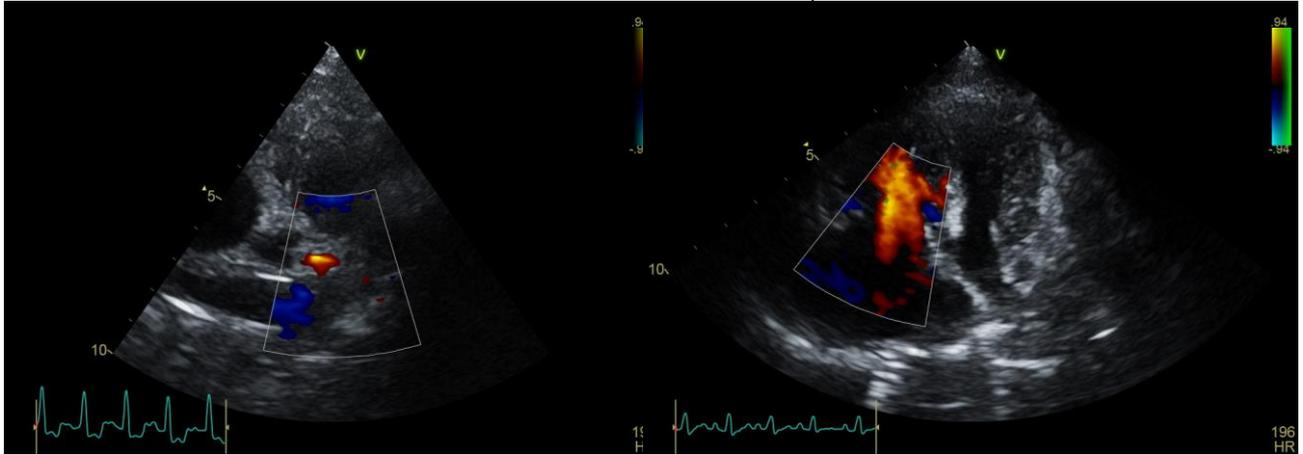

Transversal da Base

Apical 3, 4 ou 5 câmaras



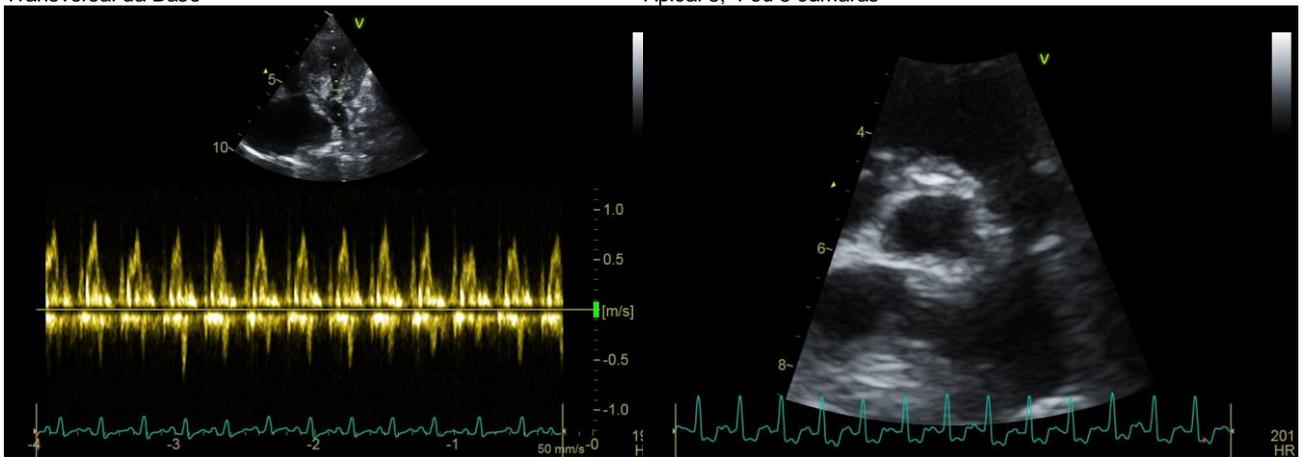

Fluxo Mitral

Outros

***Por tratar-se de exame complementar, este laudo deve ser avaliado por um Médico Veterinário.**

Prezado cliente, o presente laudo e suas imagens encontram-se armazenadas em mídia digital sob o código: 20.04.07.CHICÓ.JULIA
Alternativamente, uma cópia deste laudo pode ser resgatada em www.vetcordis.com