Animalia Ipanema

Eletrocardiograma

Identificação

Identificação: 2019_11_19__09_25 Data: 19/11/2019 09:25:55 Peso: 0,0 kg

Paciente: Ines Idade: 1 ano e 0 mês Sexo: Fêmea

Espécie: Canina Raça: Sem raça definida (SRD)

Proprietário: Joana Pimentel Solicitante: Camila Tavares

Parâmetros Observados

Eixo QRS: 54.36 ° Intervalo QTc: 194 ms Intervalo PR: 72 ms

Duração de P: 34 ms Duração de QRS: 54 ms Amplitude de P: 0.19 mV

Amplitude de R: 0.42 mV

Comentários

Ausculta cardíaca não revela sopro ou arritmias patológicas.

Ausculta pulmonar revela som claro pulmnar.

Pulso femoral presente em ambas as arterias, normocinético e correspondente aos batimentos cardiacos Eixo eletrico medio preservado dentro da normalidade.

Todos os parametros eletrocardiográficos encontram-se dentro dos seus respectivos valores fisiologicos normais.

Conclusões

Sinusal normal

Achados clínios e eletrocardiográficos não apontam para o diagnóstico de cardiopatias primárias.

Dr Rodrigo Péreira Brum Médico Veterinário CRMV-RJ 10246

Rodrigo Pereira Brum CRMV: RJ10246VP



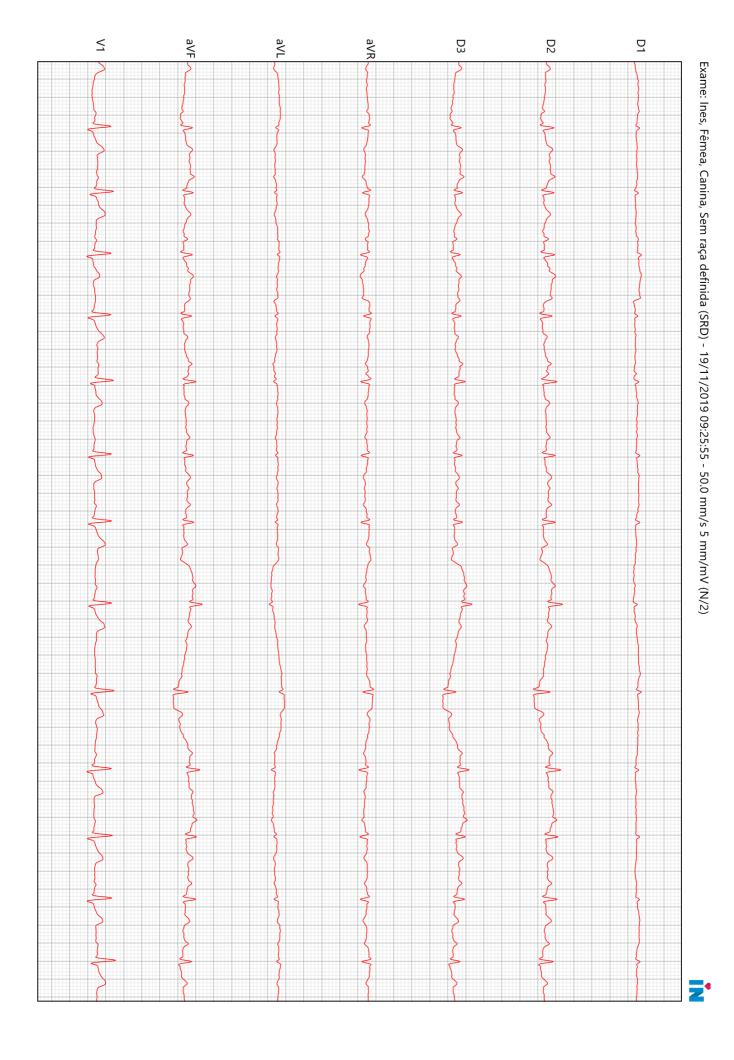

InPulse - Animal Health 19/11/2019



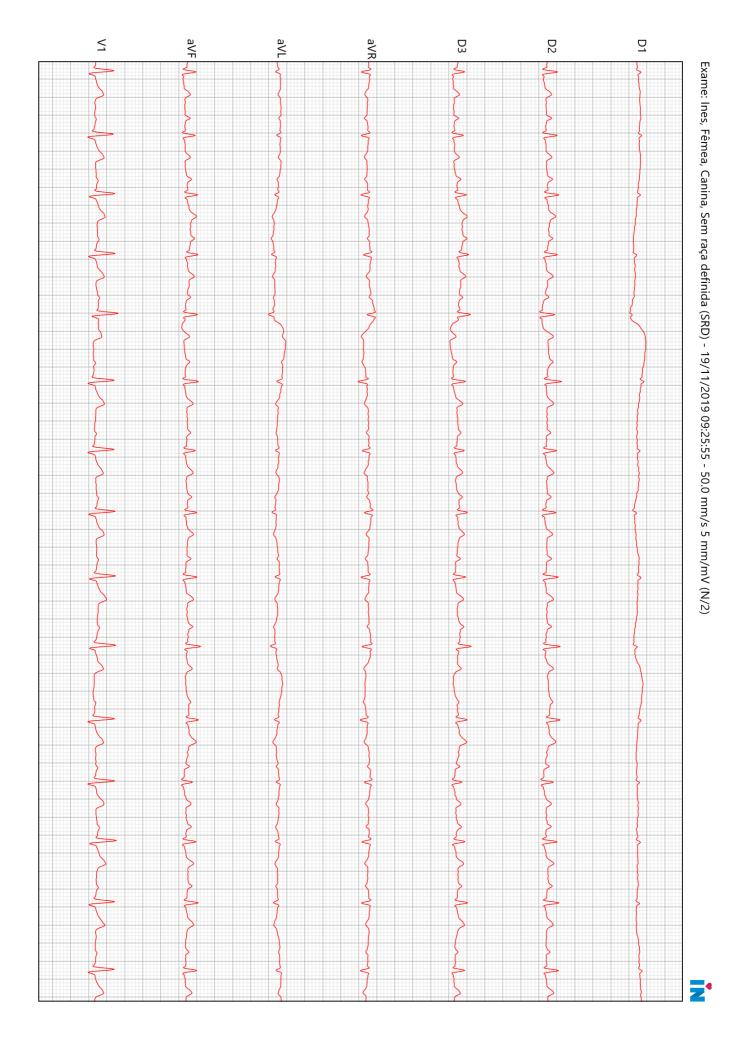

InPulse - Animal Health 19/11/2019



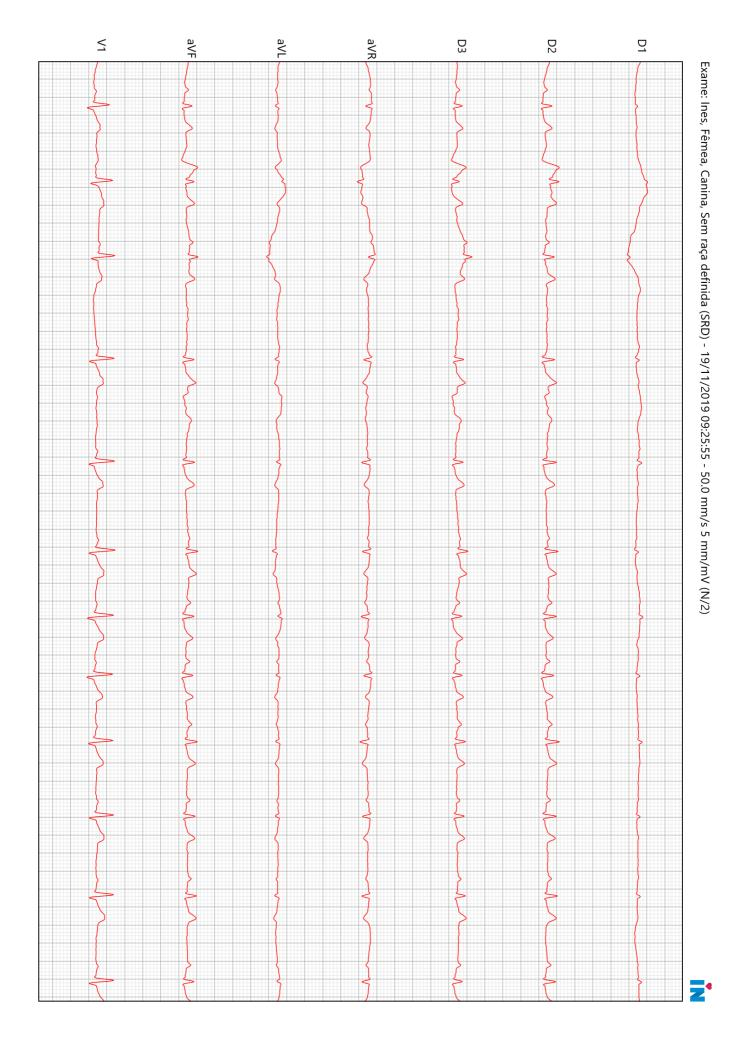

InPulse - Animal Health 19/11/2019