

Vet Cordis - Cardiologia Veterinária

Rodrigo Brum - Cardiologia Veterinária

Cardiologia - Ecodopplercardiografia - ECG de Repouso - Holter

ECG

Eletrocardiograma

Identificação

Identificação: 2018_07_13__10_00 Data: 13/07/2018 10:00:31 Peso: ---

Paciente: Petit Idade: 9 meses Sexo: Macho

Espécie: Canina Raça: Bichon Frisé

Proprietário: Gustavo Amorim Solicitante: ---

Parâmetros Observados

Eixo QRS: 84.37 ° Intervalo QTc: 221 ms Duração de P: 46 ms

Amplitude de P: 0.34 mV Amplitude de R: 0.9 mV Intervalo PR: 84 ms

Duração de QRS: 60 ms

Comentários

Ausculta cardíaca não revela sopro ou arritmias patológicas.

Ausculta pulmonar revela som claro pulmnar.

Pulso femoral presente em ambas as arterias, normocinético e correspondente aos batimentos cardiacos Eixo eletrico medio preservado dentro da normalidade.

Todos os parametros eletrocardiográficos encontram-se dentro dos seus respectivos valores fisiologicos normais.

Conclusões

Arritmia Sinusal normal

Achados clínios e eletrocardiográficos não apontam para o diagnóstico de cardiopatias primárias.

Dr Rodrigo Péreira Brum Médico Veterinário CRMV-RJ 10246

Rodrigo Pereira Brum CRMV: RJ10246VP

Assinado eletronicamente por:

InPulse - Animal Health InCardio Duo 2.1.5 13/07/2018



InPulse - Animal Health 13/07/2018



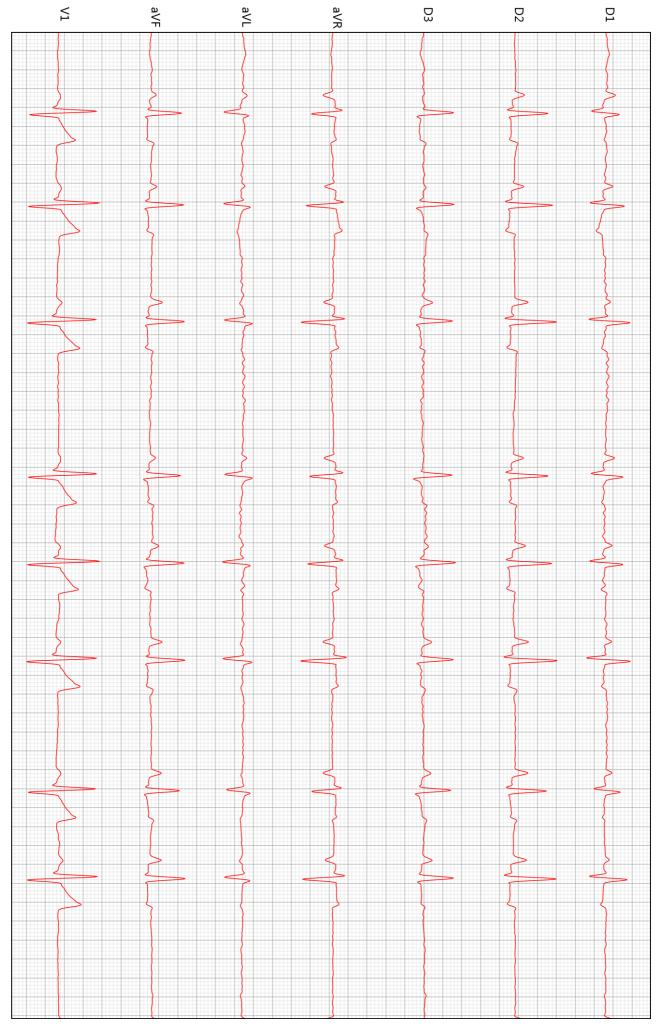

InPulse - Animal Health 13/07/2018