



Vet Cordis - Cardiologia Veterinária

Rodrigo Brum - Cardiologia Veterinária
Cardiologia - Ecodopplercardiografia - ECG de Repouso - Holter
ECG

Eletrocardiograma

Identificação

Identificação: 2020_01_23__11_46	Data: 23/01/2020 11:46:27	Peso: 0,0 kg
Paciente: Belezinha	Idade: 8 anos e 0 mês	Sexo: Fêmea
Espécie: Canina	Raça: Bulldog	
Proprietário: Yasmin Calmon	Solicitante: ---	

Parâmetros Observados

Eixo QRS: 8.22 °	Amplitude de P: 0.11 mV	Duração de P: 46 ms
Amplitude de R: 0.68 mV	Intervalo PR: 118 ms	Duração de QRS: 52 ms
Intervalo QTc: 217 ms		

Comentários

Ausculata cardíaca não revela sopro ou arritmias patológicas.
Ausculata pulmonar revela som claro pulmonar.
Pulso femoral presente em ambas as artérias, normocinéticos e correspondente aos batimentos cardíacos.
Eixo elétrico desviado a esquerda
Todos os parâmetros eletrocardiográficos encontram-se dentro dos seus respectivos valores fisiológicos normais.

Conclusões

Sinusal Normal
Achados clínicos e eletrocardiográficos não concluem pela presença de cardiopatias primárias

Dr. Rodrigo Pereira Brum
Médico Veterinário
CRMV-RJ 10246

Rodrigo Pereira Brum
CRMV: RJ10246VP

Assinado eletronicamente por:



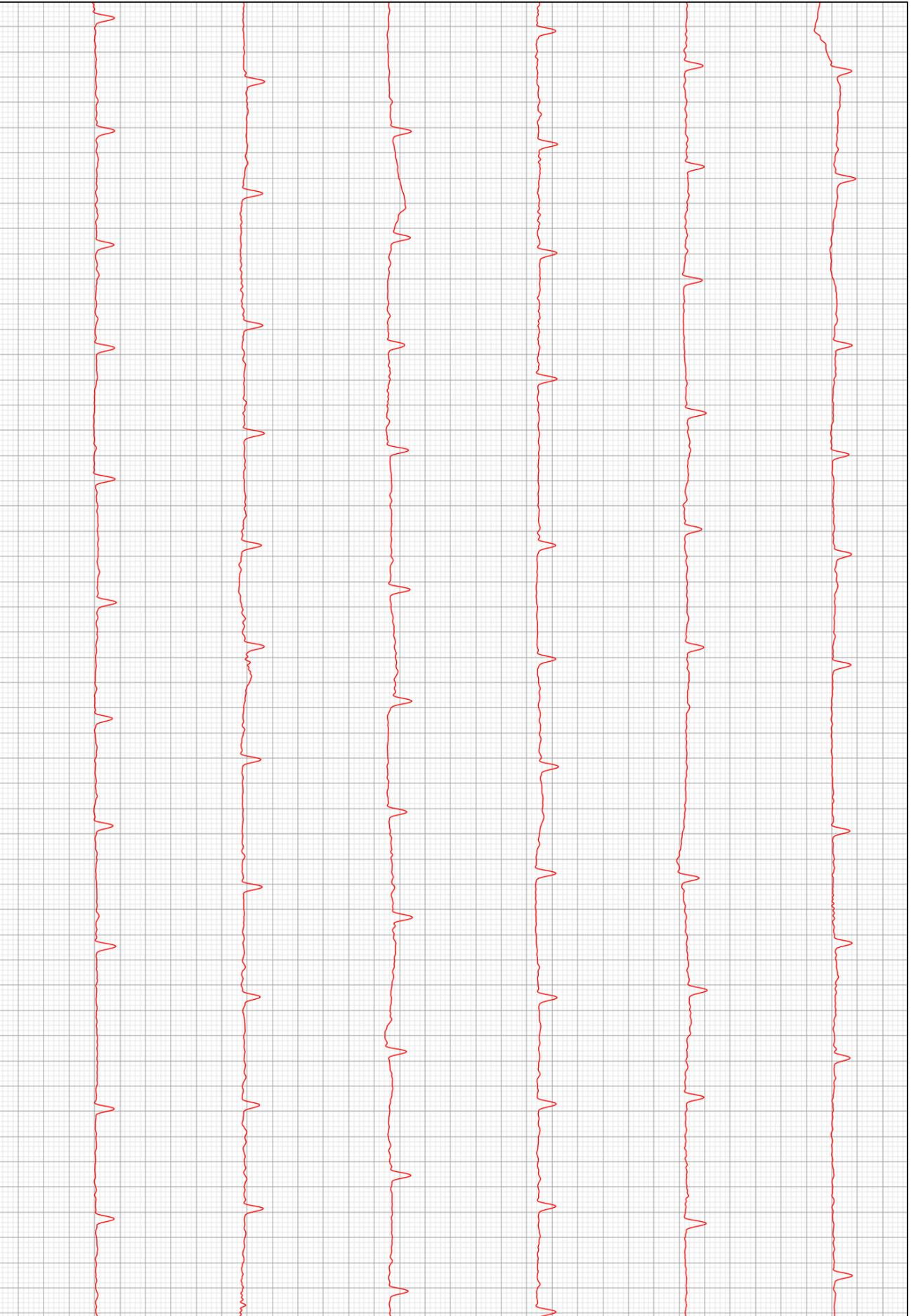

D2



