

Vet Cordis - Cardiologia Veterinária

Rodrigo Brum - Cardiologia Veterinária
Cardiologia - Ecodopplercardiografia - ECG de Repouso - Holter
ECG

Eletrocardiograma

Identificação

Identificação: 2019_05_21__11_04 Data: 21/05/2019 11:04:55 Peso: 0,0 kg

Paciente: Rui Idade: 1 ano e 0 mês Sexo: Macho

Espécie: Canina Raça: Spitz Alemão

Proprietário: Julia Henriques Solicitante: ---

Parâmetros Observados

Eixo QRS: 44.59 ° Amplitude de P: 0.18 mV Intervalo QTc: 182 ms

Amplitude de R: 0.8 mV Duração de P: 38 ms Intervalo PR: 72 ms

Duração de QRS: 60 ms Segmento PR: 34 ms

Comentários

Ausculta cardíaca não revela sopro ou arritmias patológicas.

Ausculta pulmonar revela som claro pulmnar.

Assinado eletronicamente por:

Pulso femoral presente em ambas as arterias, normocinético e correspondente aos batimentos cardiacos Eixo eletrico medio preservado dentro da normalidade.

Todos os parametros eletrocardiográficos encontram-se dentro dos seus respectivos valores fisiologicos normais.

Conclusões

Ritmo Sinusal.

Achados clínios e eletrocardiográficos não apontam para o diagnóstico de cardiopatias primárias.

Dr Rodrigo Péreira Brum Médico Veterinário CRMV-RJ 10246

Rodrigo Pereira Brum CRMV: RJ10246VP

InPulse - Animal Health InCardio Duo 2.2.5 21/05/2019



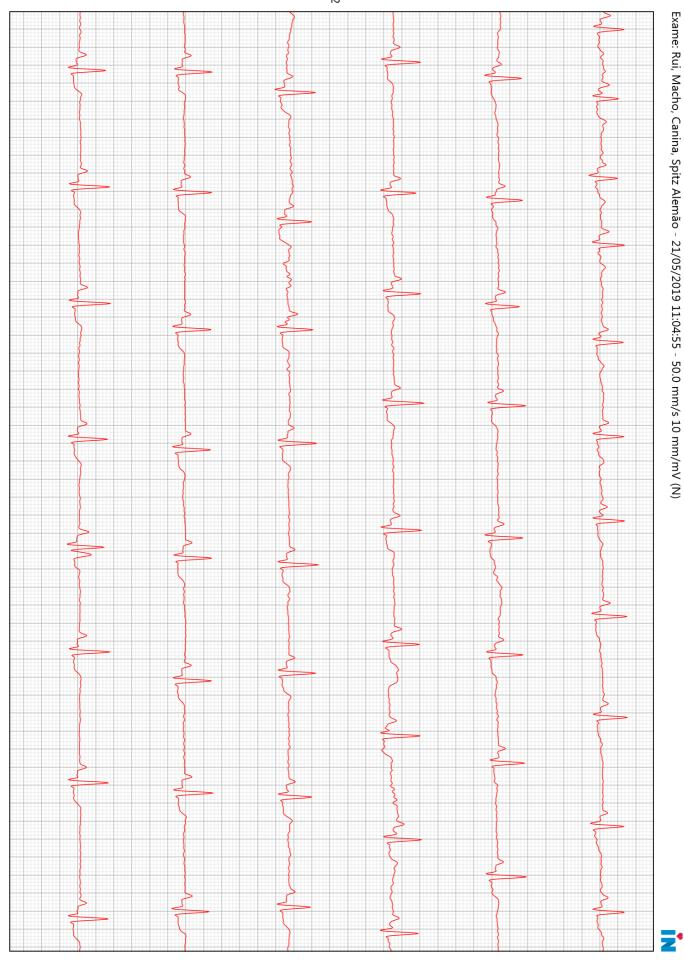

InPulse - Animal Health 21/05/2019



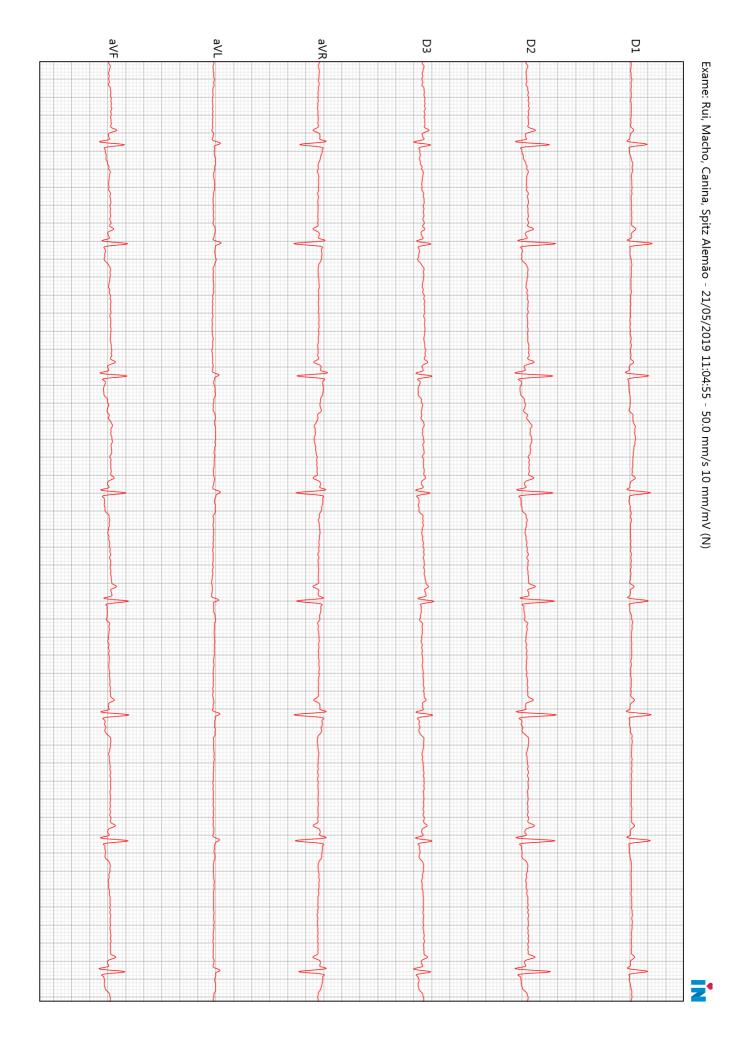

InPulse - Animal Health 21/05/2019



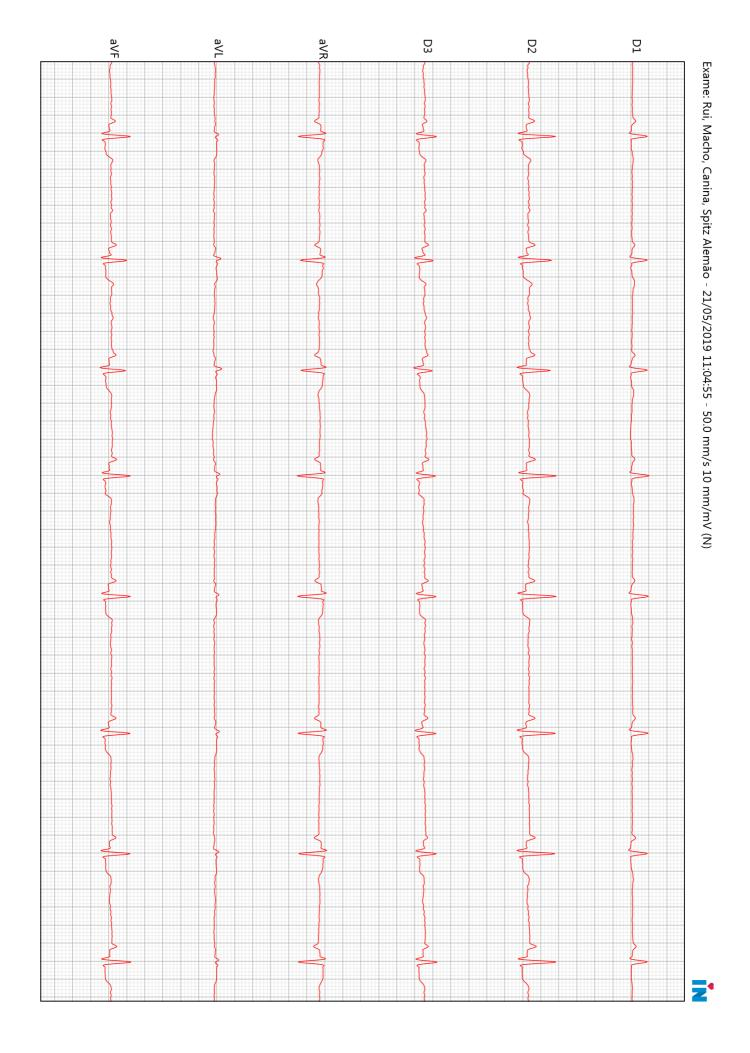

InPulse - Animal Health 21/05/2019