

## Vet Cordis - Cardiologia Veterinária

Rodrigo Brum - Cardiologia Veterinária
Cardiologia - Ecodopplercardiografia - ECG de Repouso - Holter
ECG

# Eletrocardiograma

## Identificação

Identificação: 2019\_05\_21\_\_08\_59 Data: 21/05/2019 08:59:56 Peso: 0,0 kg

Paciente: Ana Lua Idade: 6 meses Sexo: Fêmea

Espécie: Felina Raça: Sem raça definida (SRD)

Proprietário: Raira Solicitante: ---

### **Parâmetros Observados**

Eixo QRS: 90 ° Amplitude de P: 0.02 mV Intervalo QTc: 163 ms

Amplitude de R: 0.12 mV Duração de P: 34 ms Intervalo PR: 52 ms

Duração de QRS: 46 ms

#### **Comentários**

Ausculta cardíaca revela taquicardia.

Ausculta pulmonar revela som claro pulmnar.

Assinado eletronicamente por:

Pulso femoral presente em ambas as arterias, normocinético e correspondente aos batimentos cardiacos Eixo eletrico medio preservado dentro da normalidade.

Todos os parametros eletrocardiográficos encontram-se dentro dos seus respectivos valores fisiologicos normais.

#### Conclusões

Ritmo Sinusal.

Achados clínios e eletrocardiográficos não apontam para o diagnóstico de cardiopatias primárias.

Dr Rodrigo Péreira Brum Médico Veterinário CRMV-RJ 10246

Rodrigo Pereira Brum CRMV: RJ10246VP

InPulse - Animal Health InCardio Duo 2.2.5 21/05/2019



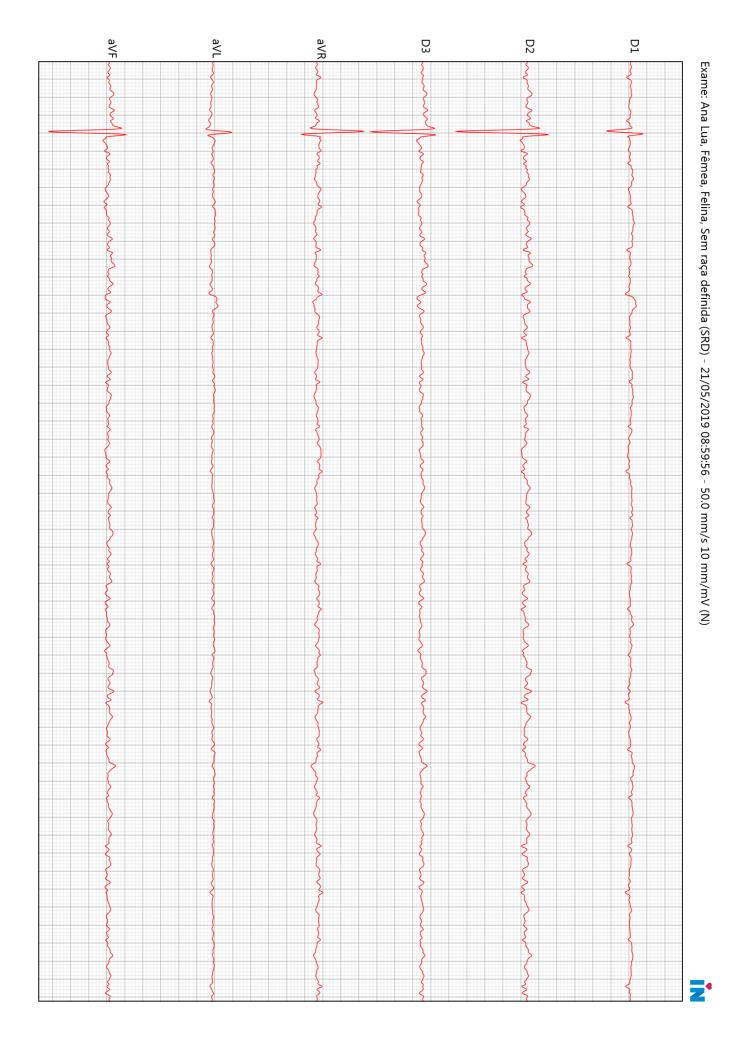

InPulse - Animal Health 21/05/2019



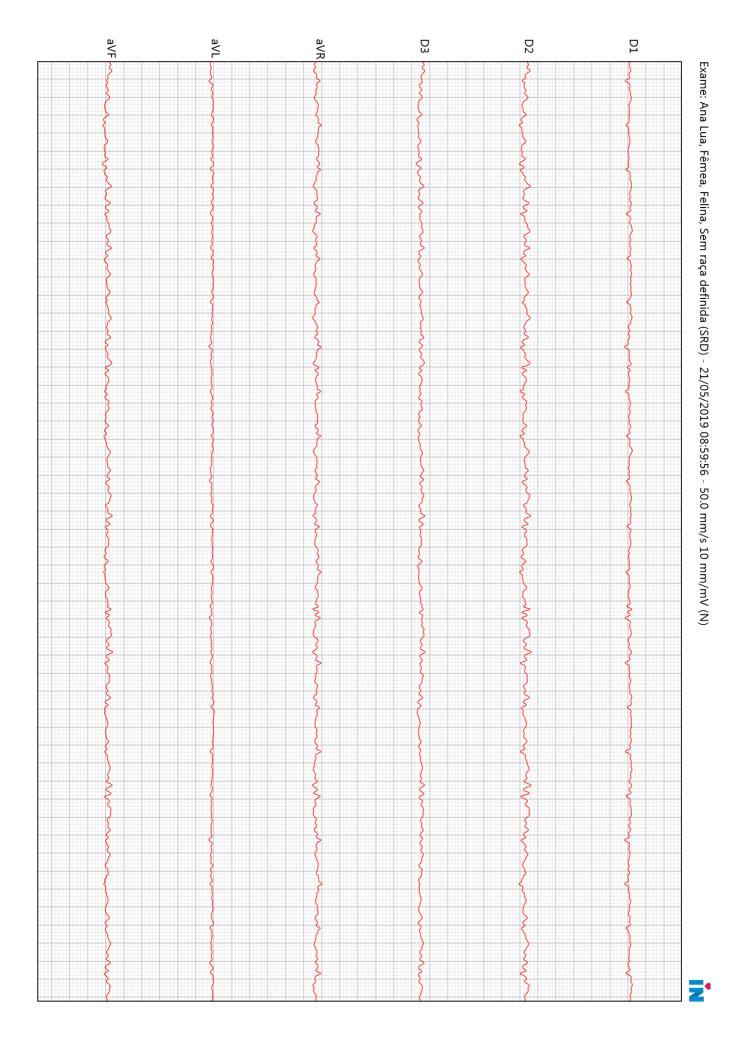

InPulse - Animal Health 21/05/2019



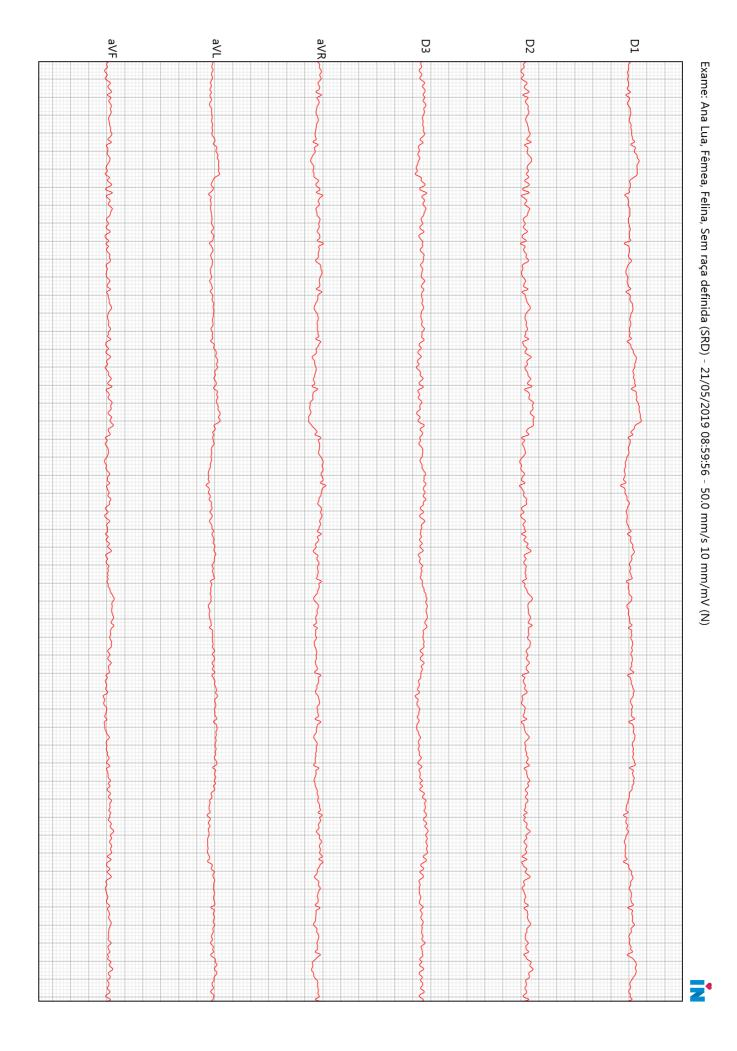

InPulse - Animal Health 21/05/2019