

Vet Cordis - Cardiologia Veterinária

Rodrigo Brum - Cardiologia Veterinária
Cardiologia - Ecodopplercardiografia - ECG de Repouso - Holter
ECG

Eletrocardiograma

Identificação

Identificação: 2019_04_30__10_49 Data: 30/04/2019 10:49:12 Peso: 0,0 kg

Paciente: Zara Idade: 5 meses Sexo: Fêmea

Espécie: Canina Raça: Sem raça definida (SRD)

Proprietário: Ana Beatriz Solicitante: ---

Parâmetros Observados

Eixo QRS: 79.52 ° Intervalo PR: 78 ms Intervalo QTc: 217 ms

Duração de QRS: 66 ms Amplitude de R: 0.55 mV Duração de P: 44 ms

Amplitude de P: -0.18 mV

Comentários

Ausculta cardíaca não revela sopro ou arritmias patológicas.

Ausculta pulmonar revela som claro pulmnar.

Assinado eletronicamente por:

Pulso femoral presente em ambas as arterias, normocinético e correspondente aos batimentos cardiacos Eixo eletrico medio preservado dentro da normalidade.

Todos os parametros eletrocardiográficos encontram-se dentro dos seus respectivos valores fisiologicos normais.

Conclusões

Arritmia Sinusal normal

Achados clínios e eletrocardiográficos não apontam para o diagnóstico de cardiopatias primárias.

Dr Rodrigo Péreira Brum Médico Veterinário CRMV-RJ 10246

Rodrigo Pereira Brum CRMV: RJ10246VP

InPulse - Animal Health InCardio Duo 2.2.5 30/04/2019



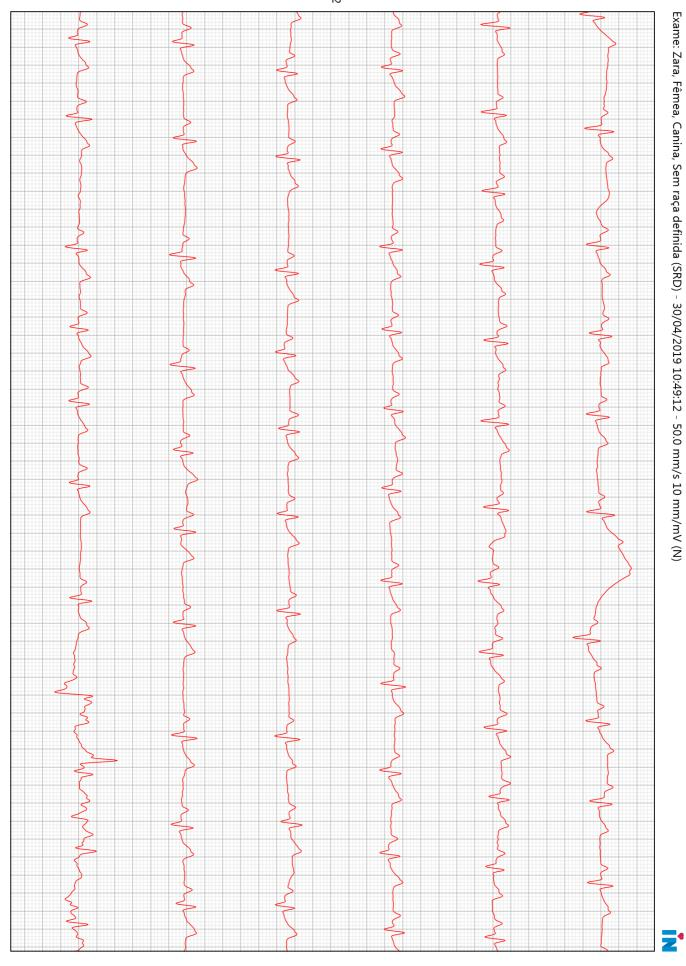

InPulse - Animal Health 30/04/2019



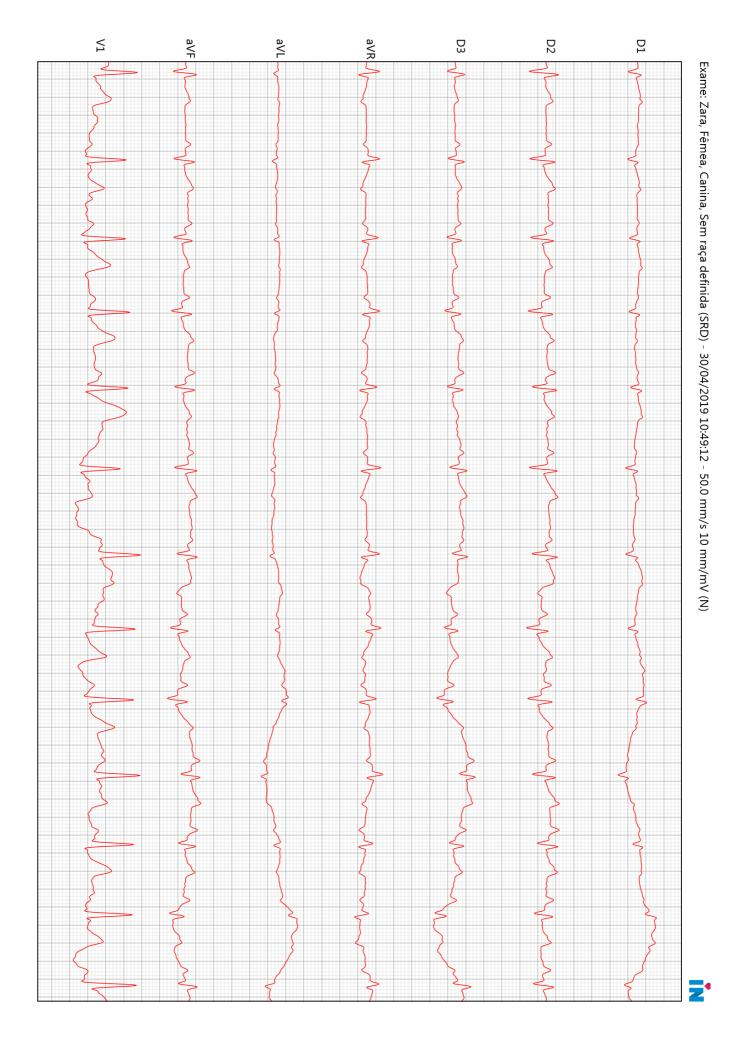

InPulse - Animal Health 30/04/2019

Exame: Zara, Fêmea, Canina, Sem raça definida (SRD) - 30/04/2019 10:49:12 - 50.0 mm/s 10 mm/mV (N)

InPulse - Animal Health 30/04/2019