



Vet Cordis - Cardiologia Veterinária

Rodrigo Brum - Cardiologia Veterinária

Cardiologia - Ecodopplercardiografia - ECG de Repouso - Holter
ECG

Eletrocardiograma

Identificação

Identificação: 2019_04_30__11_22

Data: 30/04/2019 11:22:25

Peso: 0,0 kg

Paciente: Jake

Idade: 11 anos e 0 mês

Sexo: Macho

Espécie: Canina

Raça: Pastor Alemão

Proprietário: Andrea

Solicitante: ---

Parâmetros Observados

Eixo QRS: 60.97 °

Intervalo PR: 140 ms

Duração de P: 52 ms

Duração de QRS: 64 ms

Amplitude de R: 0.68 mV

FC Média: 60 bpm

Amplitude de P: -0.17 mV

Intervalo QTc: 219 ms

Comentários

Ausculata cardíaca não revela sopro ou arritmias patológicas.

Ausculata pulmonar revela som claro pulmonar.

Pulso femoral presente em ambas as artérias, normocinético e correspondente aos batimentos cardíacos

Eixo elétrico médio preservado dentro da normalidade.

Todos os parâmetros eletrocardiográficos encontram-se dentro dos seus respectivos valores fisiológicos normais.

Conclusões

Bradicardia Sinusal

Achados clínicos e eletrocardiográficos não apontam para o diagnóstico de cardiopatias primárias.

Dr. Rodrigo Pereira Brum
Médico Veterinário
CRMV-RJ 10246

Rodrigo Pereira Brum
CRMV: RJ10246VP

Assinado eletronicamente por:



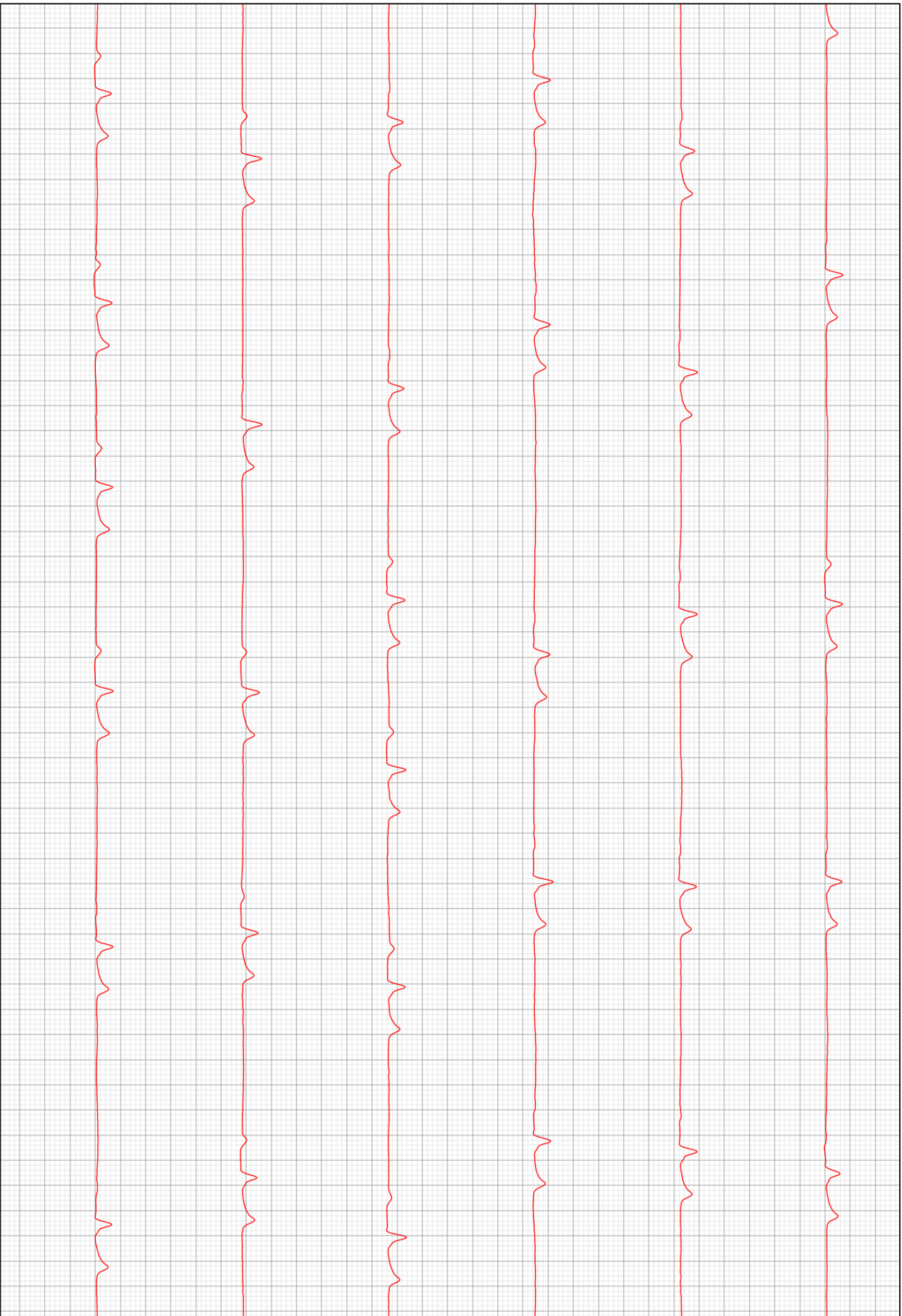

D2

