



Vet Cordis - Cardiologia Veterinária

Rodrigo Brum - Cardiologia Veterinária
Cardiologia - Ecodopplercardiografia - ECG de Repouso - Holter
ECG

Eletrocardiograma

Identificação

| | | |
|----------------------------------|---------------------------|-------------|
| Identificação: 2017_12_22__10_00 | Data: 22/12/2017 10:00:24 | Peso: --- |
| Paciente: River | Idade: 10 anos e 0 mês | Sexo: Macho |
| Espécie: Canina | Raça: Labrador Retriever | |
| Proprietário: Fernanda | Solicitante: --- | |

Parâmetros Observados

| | | |
|-------------------------|-----------------------|-------------------------|
| Eixo QRS: 84.41 ° | Duração de QRS: 70 ms | Duração de P: 48 ms |
| Intervalo PR: 112 ms | Intervalo QTc: 205 ms | Amplitude de P: 0.29 mV |
| Amplitude de R: 1.73 mV | Segmento PR: 64 ms | |

Comentários

Ausculata cardíaca não revela sopro ou arritmias patológicas.
Ausculata pulmonar revela som claro pulmonar.
Pulso femoral presente em ambas as artérias, normocinético e correspondente aos batimentos cardíacos
Eixo elétrico médio preservado dentro da normalidade.
Todos os parâmetros eletrocardiográficos encontram-se dentro dos seus respectivos valores fisiológicos normais.

Conclusões

Arritmia Sinusal com marcapasso migratório
Achados clínicos e eletrocardiográficos não apontam para o diagnóstico de cardiopatias primárias.

Dr. Rodrigo Pereira Brum
Médico Veterinário
CRMV-RJ 10246

Rodrigo Pereira Brum
CRMV: RJ10246VP

Assinado eletronicamente por:



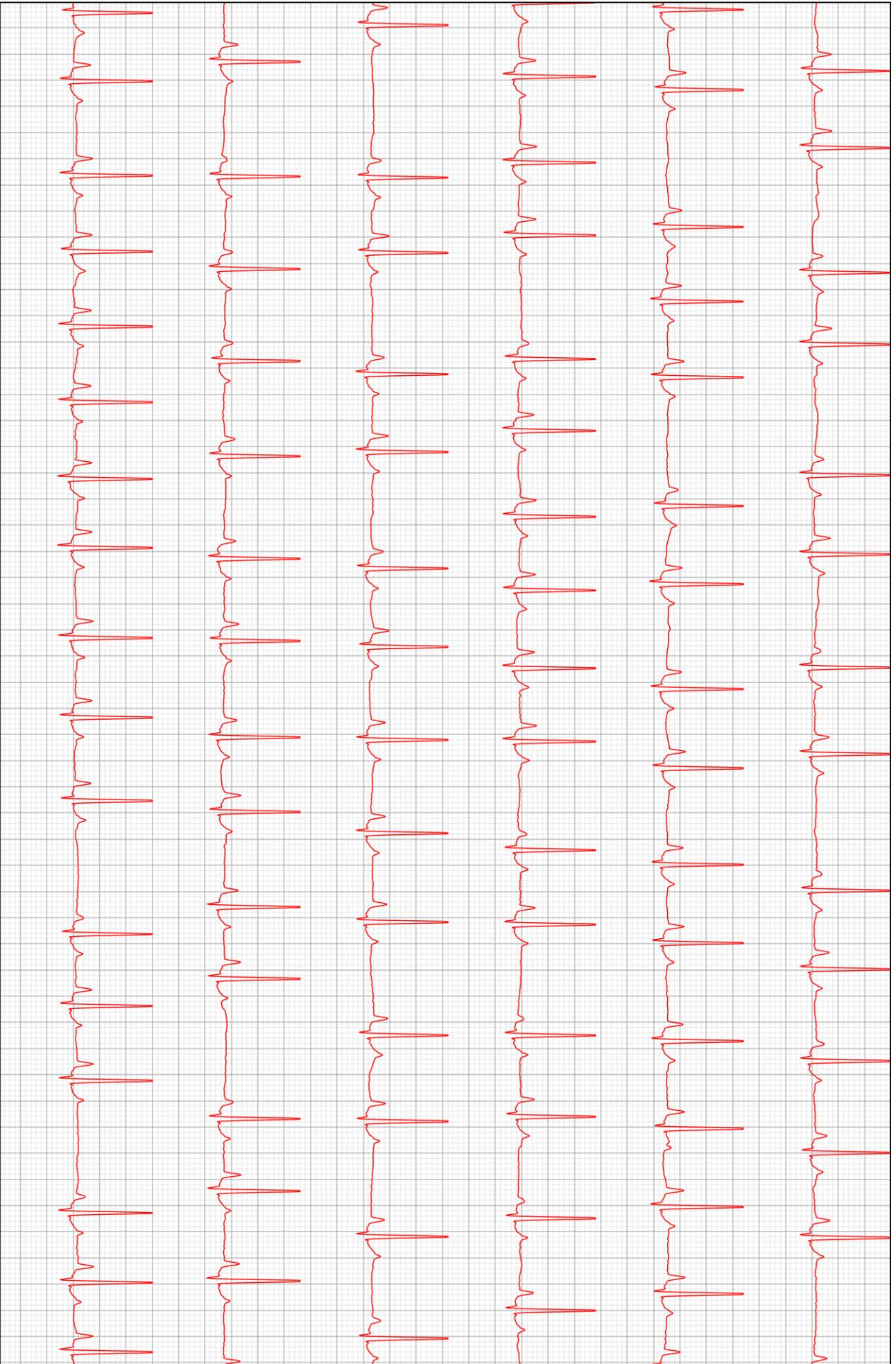

D2

