

## Vet Cordis - Cardiologia Veterinária

Rodrigo Brum - Cardiologia Veterinária
Cardiologia - Ecodopplercardiografia - ECG de Repouso - Holter
ECG

# Eletrocardiograma

### Identificação

Identificação: 2020\_01\_17\_\_09\_23 Data: 17/01/2020 09:23:35 Peso: 0,0 kg

Paciente: Cuca Idade: 18 anos e 0 mês Sexo: Fêmea

Espécie: Canina Raça: Dachshund (pelo curto)

Proprietário: Bernadete Solicitante: ---

#### **Parâmetros Observados**

Eixo QRS: 32.67 ° Amplitude de R: 0.58 mV Amplitude

Duração de P: 40 ms Intervalo QTc: 202 ms

Intervalo PR: 82 ms

Amplitude de P: 0.23 mV

Duração de QRS: 56 ms

#### **Comentários**

Ausculta cardíaca revela sopro grau II/VI ou arritmias patológicas.

Ausculta pulmonar revela som claro pulmnar.

Pulso femoral presente em ambas as arterias, normocinético e correspondente aos batimentos cardiacos Eixo eletrico medio preservado dentro da normalidade.

Traçado revela bloqueio sinusal.

Todos os parametros eletrocardiográficos encontram-se dentro dos seus respectivos valores fisiologicos normais.

#### Conclusões

Arritmia sinusal com marcapasso migratório com bloqueio sinusal.

Achados clínios e eletrocardiográficos apontam para o diagnóstico de Insuficiência valvar.

Dr Rodrigo Péreira Brum Médico Veterinário CRMV-RJ 10246

Rodrigo Pereira Brum CRMV: RJ10246VP



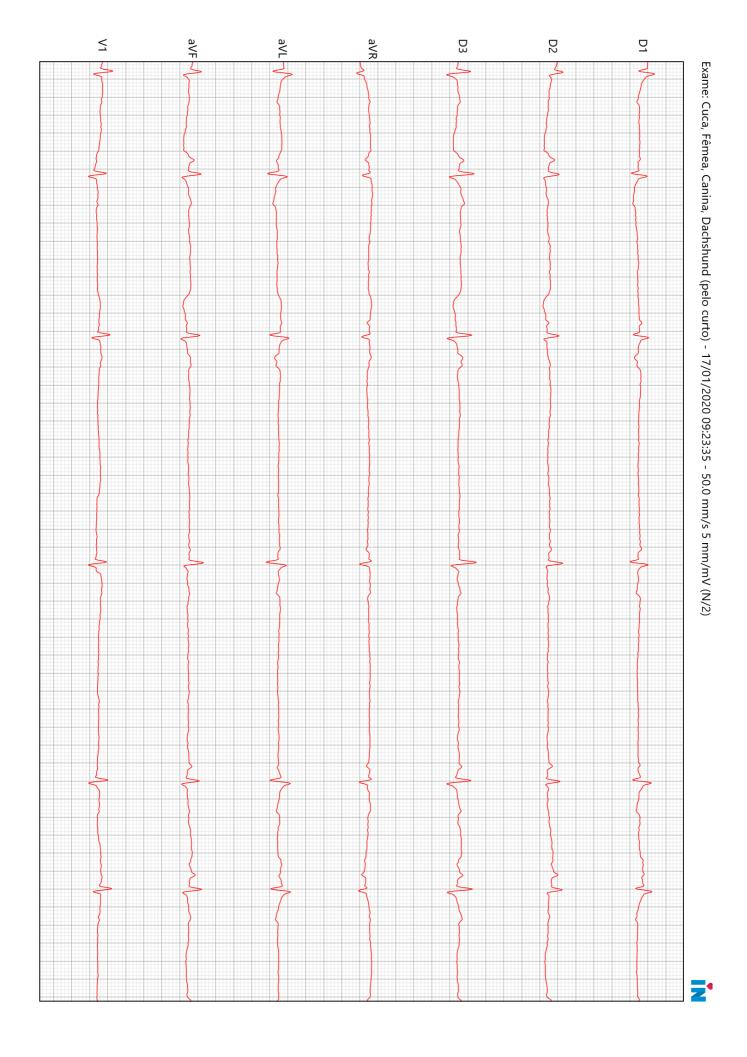

InPulse - Animal Health 17/01/2020



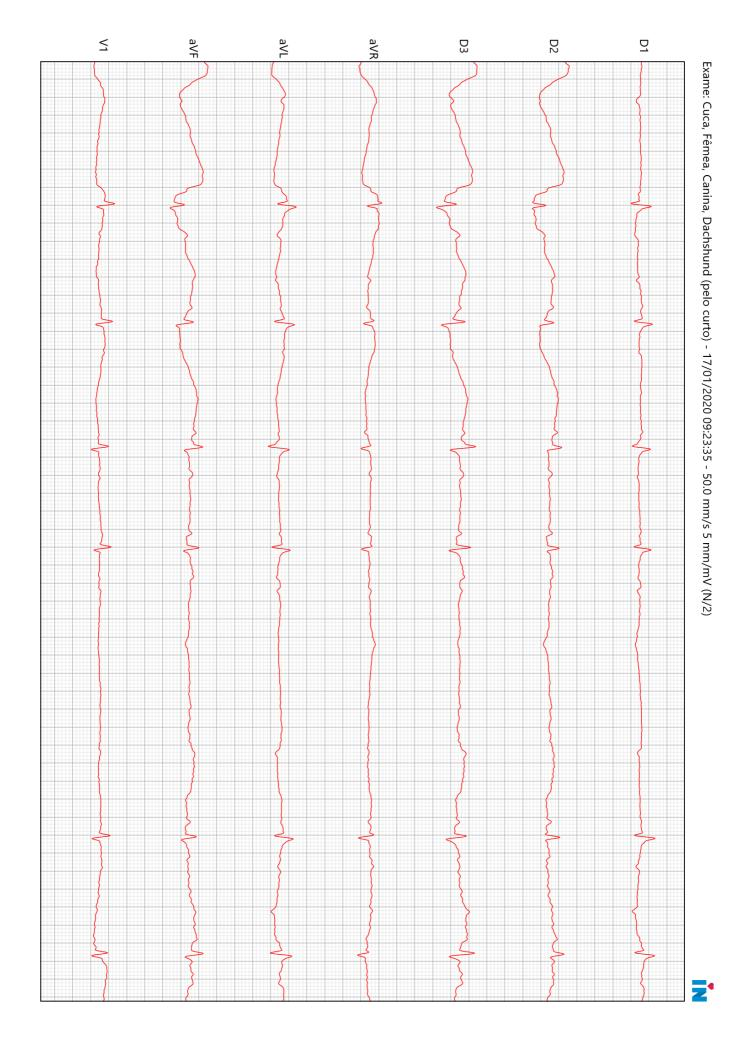

InPulse - Animal Health 17/01/2020