 <h1 style="margin: 0;">Vet Cordis</h1> <p style="margin: 0;">Cardiologia Clínica - Eletrocardiografia - Ecodoppler cardiografia</p>	
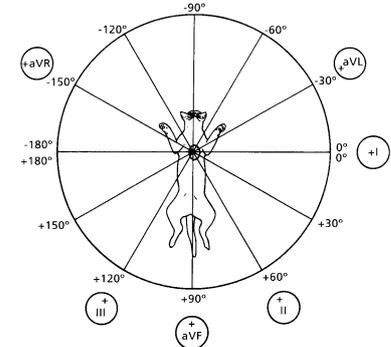

<b>LAUDO ELETROCARDIOGRÁFICO</b>	
<b>Dra. Jeane Abby, MV – CRMV-RJ: 10.019</b>	

Data: 09/12/2019

<b>Identificação</b>
Animal: <b>Mel</b> Sexo: <b>M</b> Raça: <b>PCB</b> Idade: <b>18A</b> Espécie: <b>Felina</b> Pelagem: <b>Tricolor</b> Proprietário: <b>Suzana de Lemos Sousa</b> Tel: Solicitante: Dr(a) Raquel Calixto    Origem: <b>Animália</b>
<b>Valores Normais<sup>1,2</sup> – Coelho</b> Onda P: <b>Altura: 0,04 a 0,05 mV Largura: 0,01 a 0,05 s</b> Intervalo PR <b>0,04 – 0,12 s</b> QRS <b>Altura de R: 0,03 a 0,39 mV Largura: 0,02 a 0,06 s</b> Seg S – T Ausência de supra ou infradesníveis significativos. Seg Q-T <b>0,08 a 0,16 s</b> (em Fc normal) Ondas T <b>0,05 a 0,17 mV (&lt;1/4 x R)</b> Eixo <b>-43° a +80°</b>
<small><sup>1</sup> Alterações possíveis devido a porte, velocidade de registro, etc.  <sup>2</sup> Electrocardiography of the normal domestic pet rabbit : B. Lord, BVetMed, CertZooMed, MRCVS, A. Boswood, MA, VetMB, DVC, DipECVIM-CA, MRCVS<sub>2</sub> and A. Petrie, BSc, MSc, CStat, CSci, FHEA</small>

**Velocidade de Registro:** 50 mm/s

**Freqüência:** 199 a 254 bpm

**Ritmo:** Sinusal Normal

**P** = 0,2 mV/ 0,03 s

**PR** = 0,06 s

**QRS** = 0,04 s

**QT** = 0,14 s

**R** = 0,6 mV

**Â°QRS** = +90 °

**PASs:-** mmHg

**Conclusões/Observações:**

Ausculta cardíaca revela sopro sistólico grau IV/VI audível em todos os focos de ausculta. Ausculta pulmonar revela som claro pulmonar. Pulso femoral presente em ambas as artérias, normocinéticos e correspondentes aos batimentos cardíacos. Eixo elétrico médio desviado para direita.

Todos parâmetros eletrocardiográficos encontram-se dentro dos seus respectivos valores fisiológicos normais.

Achados clínicos e eletrocardiográficos sugerem Insuficiência Valvar.

Sugiro, à critério clínico a realização de Ecodoppler cardiograma para maiores informações diagnósticas.

Paciente enquadra-se na classe de risco cirúrgico ASA III.

**Jeane Abby, M.V.**  
**CRMV-RJ: 10.019**

\*Por se tratar de exame complementar, este deve ser avaliado por um Médico Veterinário\*

Prezado Cliente, o presente laudo encontra-se armazenado em mídia digital  
 Alternativamente, uma cópia deste laudo pode ser resgatada em [www.vetcordis.com](http://www.vetcordis.com) sob o código: 19.12.09.MEL.SUZANA

  [www.vetcordis.com](http://www.vetcordis.com) -   [vetcordis@vetcordis.com](mailto:vetcordis@vetcordis.com) -   Celular: (0XX21) 99652-3141