



Vet Cordis - Cardiologia Veterinária

Rodrigo Brum - Cardiologia Veterinária
Cardiologia - Ecodopplercardiografia - ECG de Repouso - Holter
ECG

Eletrocardiograma

Identificação

Identificação: 2019_01_29__09_51	Data: 29/01/2019 09:51:15	Peso: ---
Paciente: Manicha	Idade: 13 anos e 0 mês	Sexo: Fêmea
Espécie: Canina	Raça: Dachshund (Teckel) - Pelo Curto	
Proprietário: Carmen Lucia	Solicitante: ---	

Parâmetros Observados

Eixo QRS: 69.4 °	Amplitude de R: 1.4 mV	Intervalo QTc: 194 ms
Amplitude de P: 0.36 mV	Intervalo PR: 66 ms	Duração de QRS: 64 ms

Comentários

Ausculta cardíaca não revela sopro ou arritmias patológicas.
Ausculta pulmonar revela som claro pulmonar.
Pulso femoral presente em ambas as artérias, normocinético e correspondente aos batimentos cardíacos
Eixo elétrico médio preservado dentro da normalidade.
Traçado eletrocardiográfico revela ondas P de duração aumentada, sugestivo de sobrecarga atrial esquerda.
Demais parâmetros eletrocardiográficos encontram-se dentro dos seus respectivos valores fisiológicos normais.

Conclusões

Sinusal normal.
Achados clínicos e eletrocardiográficos não apontam para o diagnóstico de cardiopatias primárias.

Dr. Rodrigo Pereira Brum
Médico Veterinário
CRMV-RJ 10246

Rodrigo Pereira Brum
CRMV: RJ10246VP

Assinado eletronicamente por:



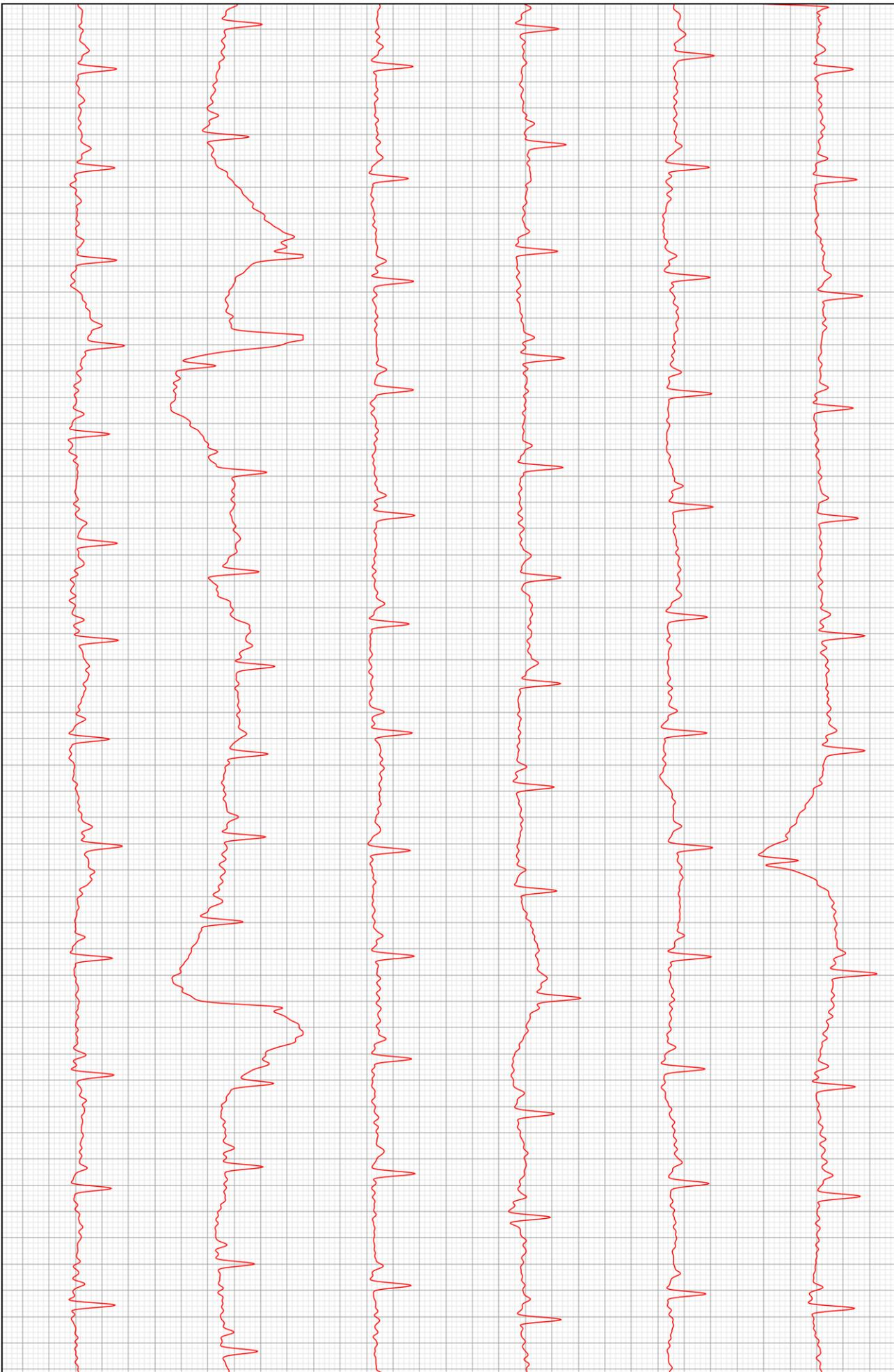

D2

