



# Vet Cordis - Cardiologia Veterinária

Rodrigo Brum - Cardiologia Veterinária  
Cardiologia - Ecodopplercardiografia - ECG de Repouso - Holter  
ECG

## Eletrocardiograma

### Identificação

Identificação: 2019_12_10__09_10	Data: 10/12/2019 09:10:06	Peso: 0,0 kg
Paciente: Darwin	Idade: 7 meses	Sexo: Macho
Espécie: Canina	Raça: Welsh Corgi Cardigan	
Proprietário: Patricia	Solicitante: ---	

### Parâmetros Observados

Eixo QRS: 79.37 °	Intervalo QTc: 202 ms	Intervalo PR: 62 ms
Amplitude de P: 0.19 mV	Duração de QRS: 54 ms	Duração de P: 44 ms
Amplitude de R: 1.4 mV		

### Comentários

Auscultação cardíaca não revela sopro ou arritmias patológicas.  
Auscultação pulmonar revela som claro pulmonar.  
Pulso femoral presente em ambas as artérias, normocinético e correspondente aos batimentos cardíacos.  
Eixo elétrico médio preservado dentro da normalidade.  
Todos os parâmetros eletrocardiográficos encontram-se dentro dos seus respectivos valores fisiológicos normais.

### Conclusões

Sinusal normal  
Achados clínicos e eletrocardiográficos não apontam para o diagnóstico de cardiopatias primárias.

Dr. Rodrigo Pereira Brum  
Médico Veterinário  
CRMV-RJ 10246

Rodrigo Pereira Brum  
CRMV: RJ10246VP

Assinado eletronicamente por:



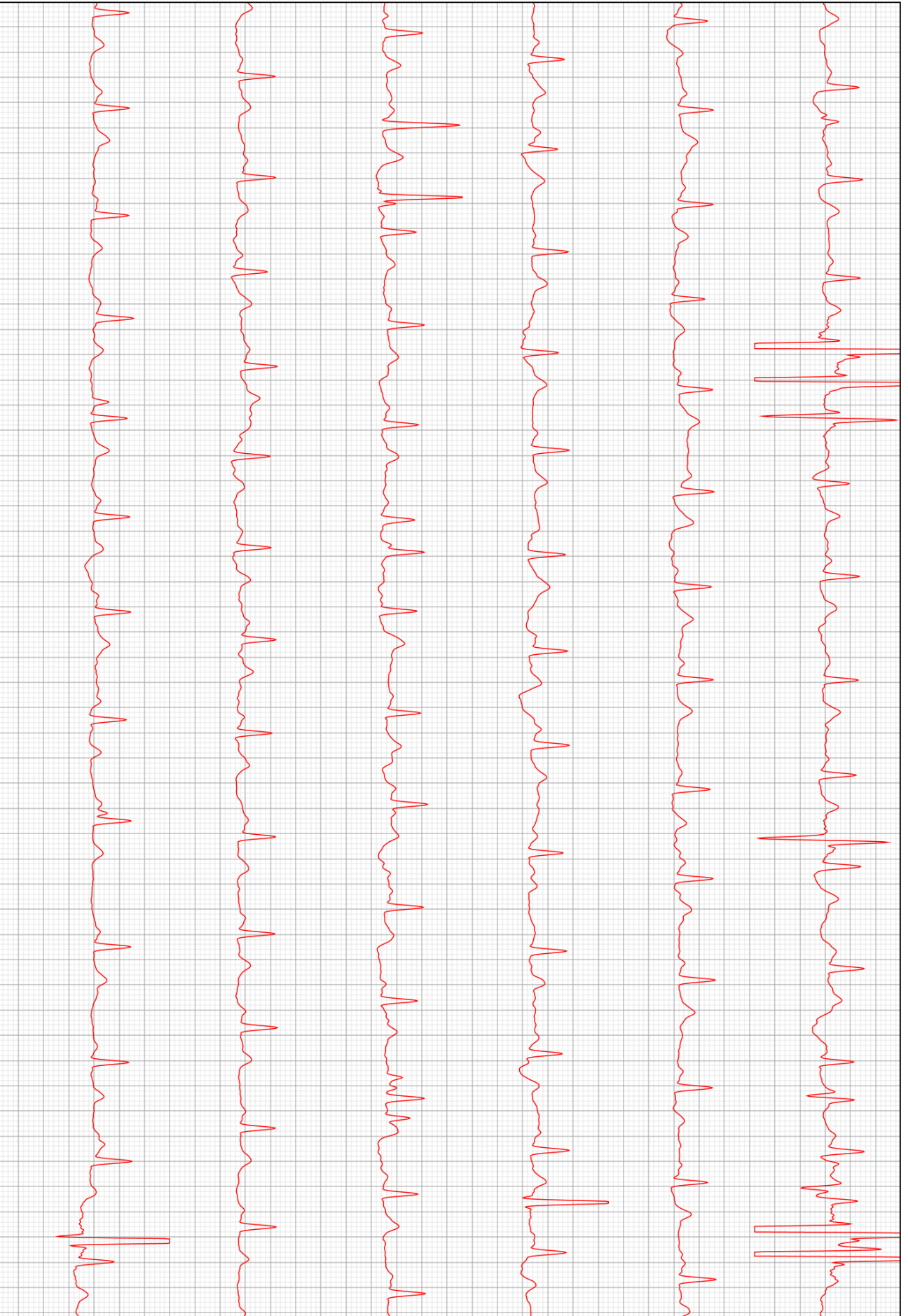

D2



