



Identificação:

Código do Exame: 20.05.09.LOOPY.MICHELLE

Nome: Loopy **Espécie:** Canina **Raça:** Chihauha **Idade:** 13a
Sexo: F **Peso:** - Kg **Pelagem:** Rajada
Proprietário(a): Michelle Sobis **Telefone:** -
Solicitante: Dr(a) Renata Losso **Origem:** Animalia

Parâmetros:

VDd	- cm
SIVd	0,7 cm
VEd	2,2 cm
PPVEd	1,0 cm
SIVs	0,9 cm
VEs	1,1 cm
PPVEs	1,0 cm
FE	84 %
FS	50 %
Ao	1,6 cm
AE	1,6 cm
Rel AE/AO	1,41
SSPE	0,2 cm

Comentários:

CÂMARAS ESQUERDAS:

Ventrículo esquerdo apresenta-se com dimensões normais e contratilidade segmentar preservada, apresentando parâmetros de função sistólica aumentadas e diastólica apresentando sinais de déficit de relaxamento.

Átrio esquerdo de dimensões normais.

Aorta ascendente de diâmetro normal.

CÂMARAS DIREITAS:

Ventrículo direito com dimensões normais, não evidencia alterações de contratilidade.

Átrio direito de dimensões normais.

VALVAS:

Valva mitral morfológicamente espessada, com sinais de refluxo discreto ($V_{pico} = 3,12$ m/s) ao estudo com Doppler.

Valva tricúspide morfológicamente espessada, com sinais de refluxo discreto ($V_{pico} = 2,10$ m/s) ao estudo com Doppler.

Valva aórtica morfológicamente normal, sem sinais de refluxo ou estenose ao estudo com Doppler.

Valva pulmonar morfológicamente normal, sem sinais de refluxo ou estenose ao estudo com Doppler.

CONTINUIDADES:

Continuidades mitro-aórtica e septo-aórtica conservadas.

Septo inter-ventricular conservado.

Septo inter-atrial conservado.

AVALIAÇÃO DA FUNÇÃO DIASTÓLICA:

Velocidade da onda E mitral: 0,60 m/s, onda A: 0,77 m/s;

Relação onda E/A: 0,78

TRIV= 49 ms

AVALIAÇÃO HEMODINÂMICA:

Velocidade máxima do fluxo pulmonar: 0,75 m/s, gradiente: 2,66 mmHg;

Velocidade máxima do fluxo aórtico: 1,02 m/s, gradiente: 4,15 mmHg.

PERICÁRDIO:

Com presença de líquido.

***Por tratar-se de exame complementar, este laudo deve ser avaliado por um Médico Veterinário.**



Conclusões:

Doença Mixomatosa Valvar Mitral e Tricúspide.

Regurgitação mitral e tricúspide discreta.

Fluxo transmitral padrão anormal (senilidade).

Presença de massa expansiva em parede atrioventricular direita medindo cerca de 4,1 x 2,6 cm.

Observa-se pequena quantidade de efusão pleural e pericárdica não drenável.

Dr. Rodrigo Pereira Brum
Médico Veterinário
CRMV-RJ 10246

***Por tratar-se de exame complementar, este laudo deve ser avaliado por um Médico Veterinário.**



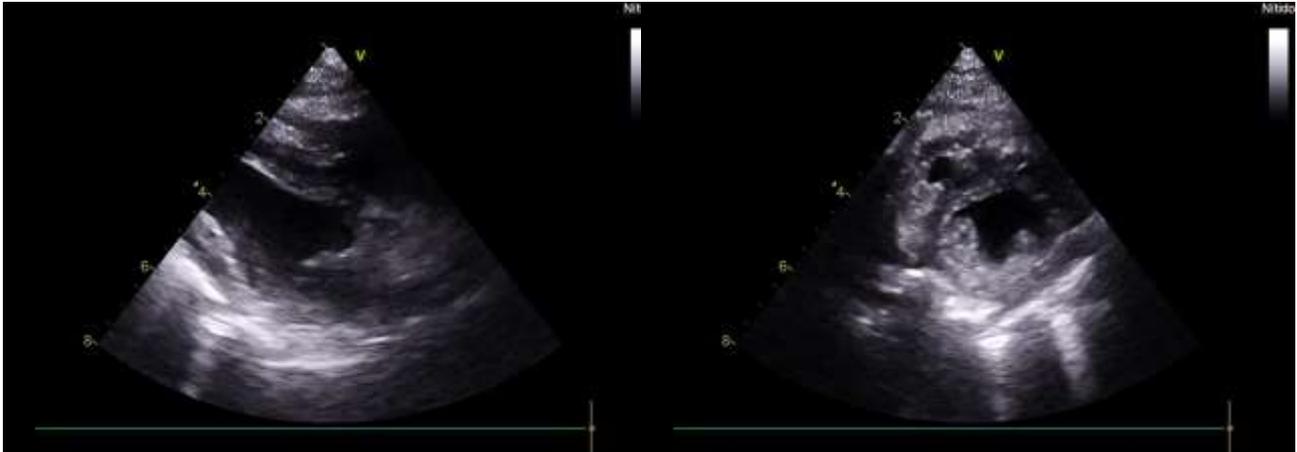

Via de Saída do VE

Transversal VE Ápice



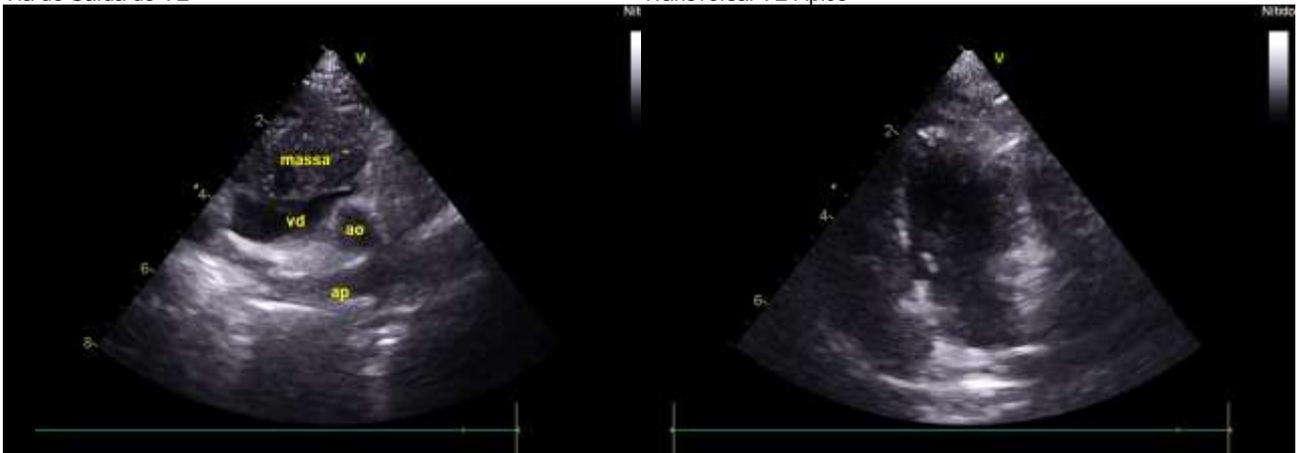

Transversal da Base

Apical 2, 4 ou 5 câmaras



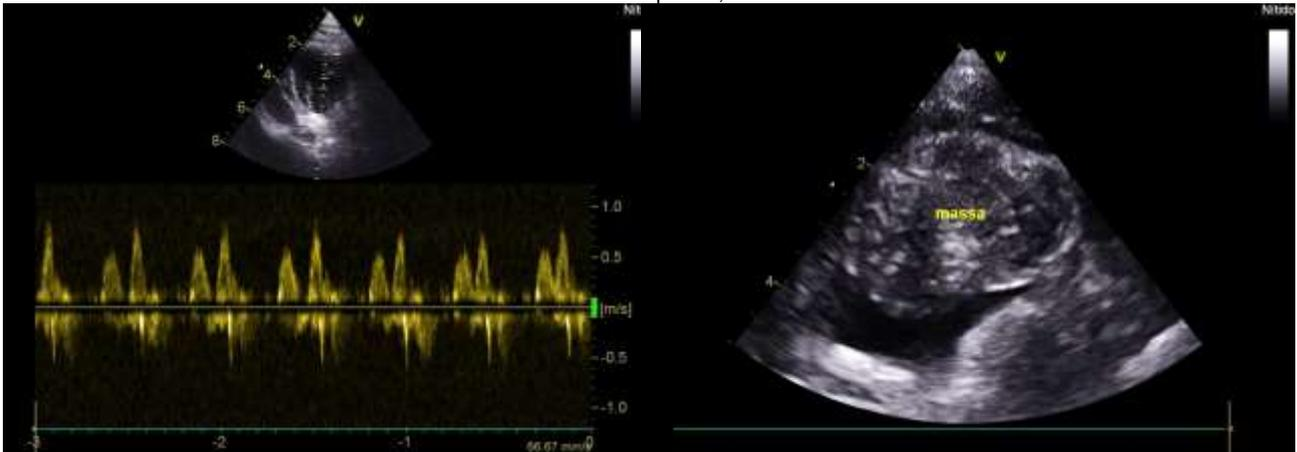

Fluxo Mitral

Outros

***Por tratar-se de exame complementar, este laudo deve ser avaliado por um Médico Veterinário.**

Prezado cliente, o presente laudo e suas imagens encontram-se armazenadas em mídia digital sob o código: 20.05.09.LOOPY.MICHELLE
Alternativamente, uma cópia deste laudo pode ser resgatada em www.vetcordis.com