



Vet Cordis - Cardiologia Veterinária

Rodrigo Brum - Cardiologia Veterinária
Cardiologia - Ecodopplercardiografia - ECG de Repouso - Holter
ECG

Eletrocardiograma

Identificação

Identificação: 2020_03_13__14_34	Data: 13/03/2020 14:34:16	Peso: 0,0 kg
Paciente: Vitoria	Idade: 14 anos e 0 mês	Sexo: Fêmea
Espécie: Canina	Raça: Sem raça definida (SRD)	
Proprietário: Elisabete	Solicitante: ---	

Parâmetros Observados

Eixo QRS: 77.16 °	Amplitude de P: 0.39 mV	Duração de P: 42 ms
Duração de QRS: 64 ms	Amplitude de R: 1.96 mV	Intervalo PR: 76 ms
Intervalo QTc: 196 ms		

Comentários

Ausculta cardíaca revela taquicardia
Ausculta pulmonar revela som claro pulmonar.
Pulso femoral presente em ambas as artérias, normocinéticos e correspondente aos batimentos cardíacos.
Eixo elétrico médio preservado dentro da normalidade.
Todos os parâmetros eletrocardiográficos encontram-se dentro dos seus respectivos valores fisiológicos normias.

Conclusões

Taquicardia sinusal (estresse)
Achados clínicos e eletrocardiográficos não concluem pela presença de cardiopatias primárias.

Dr. Rodrigo Pereira Brum
Médico Veterinário
CRMV-RJ 10246

Rodrigo Pereira Brum
CRMV: RJ10246VP

Assinado eletronicamente por:



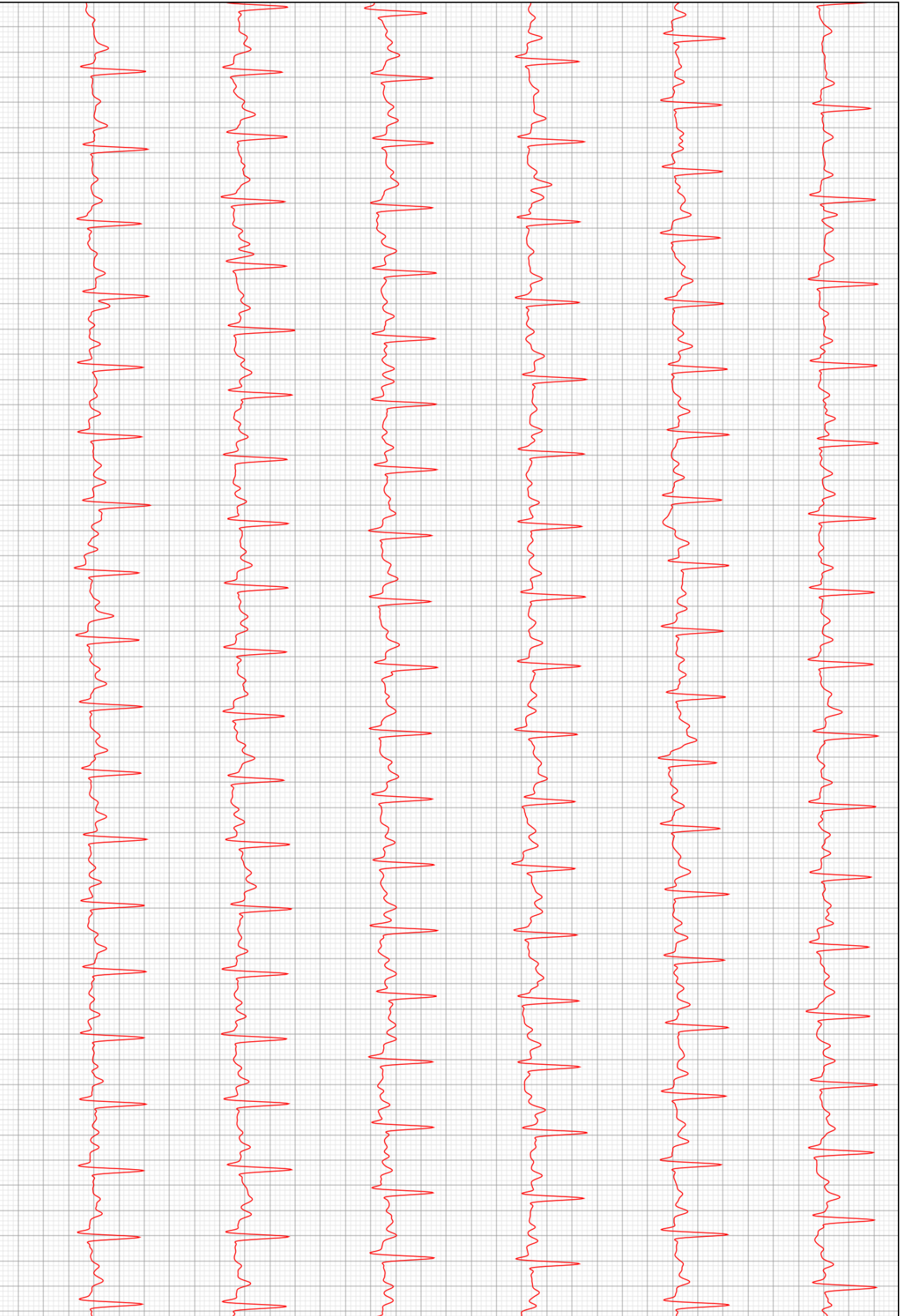

D2



