



Vet Cordis - Cardiologia Veterinária

Rodrigo Brum - Cardiologia Veterinária

Cardiologia - Ecodopplercardiografia - ECG de Repouso - Holter
ECG

Eletrocardiograma

Identificação

Identificação: 2018_07_17__08_19

Data: 17/07/2018 08:19:13

Peso: ---

Paciente: Peri

Idade: 2 anos e 7 meses

Sexo: Macho

Espécie: Canina

Raça: Spitz Alemão Anão

Proprietário: Julia Henriques

Solicitante: ---

Parâmetros Observados

Eixo QRS: 29.6 °

Amplitude de R: 0.56 mV

Intervalo PR: 70 ms

Duração de QRS: 60 ms

Duração de P: 36 ms

Amplitude de P: 0.18 mV

Intervalo QTc: 196 ms

Comentários

Ausculata cardíaca não revela sopro ou arritmias patológicas.

Ausculata pulmonar revela som claro pulmonar.

Pulso femoral presente em ambas as artérias, normocinético e correspondente aos batimentos cardíacos

Eixo elétrico médio preservado dentro da normalidade.

Todos os parâmetros eletrocardiográficos encontram-se dentro dos seus respectivos valores fisiológicos normais.

Conclusões

Sinusal normal

Achados clínicos e eletrocardiográficos não apontam para o diagnóstico de cardiopatias primárias.


Dr. Rodrigo Pereira Brum
Médico Veterinário
CRMV-RJ 10246

Rodrigo Pereira Brum
CRMV: RJ10246VP

Assinado eletronicamente por:



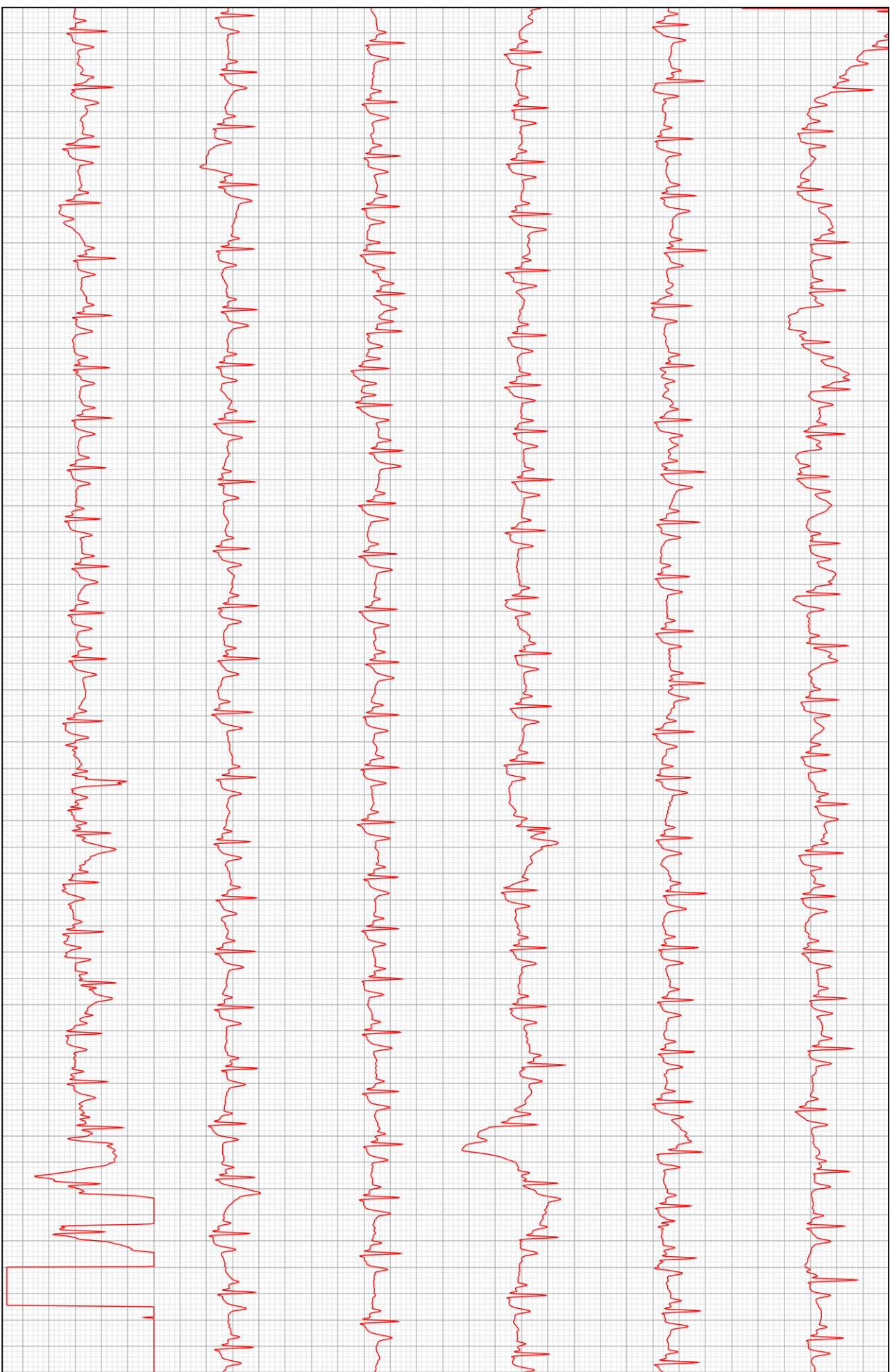

D2

