



Vet Cordis - Cardiologia Veterinária

Rodrigo Brum - Cardiologia Veterinária

Cardiologia - Ecodopplercardiografia - ECG de Repouso - Holter
ECG

Eletrocardiograma

Identificação

Identificação: 2018_06_15__09_02

Data: 15/06/2018 09:02:42

Peso: ---

Paciente: Mia

Idade: 4 anos e 0 mês

Sexo: Fêmea

Espécie: Canina

Raça: Sem raça definida (SRD)

Proprietário: Vanessa Abrunhosa

Solicitante: ---

Parâmetros Observados

Eixo QRS: 60.64 °

Duração de P: 48 ms

Intervalo PR: 118 ms

Amplitude de R: 1.01 mV

Intervalo QTc: 218 ms

Amplitude de P: 0.22 mV

Duração de QRS: 70 ms

Comentários

Ausculata cardíaca não revela sopro ou arritmias patológicas.

Ausculata pulmonar revela som claro pulmonar.

Pulso femoral presente em ambas as artérias, normocinético e correspondente aos batimentos cardíacos

Eixo elétrico médio preservado dentro da normalidade.

Todos os parâmetros eletrocardiográficos encontram-se dentro dos seus respectivos valores fisiológicos normais.

Conclusões

Sinusal normal

Achados clínicos e eletrocardiográficos não apontam para o diagnóstico de cardiopatias primárias.

Dr. Rodrigo Pereira Brum
Médico Veterinário
CRMV-RJ 10246

Rodrigo Pereira Brum
CRMV: RJ10246VP

Assinado eletronicamente por:



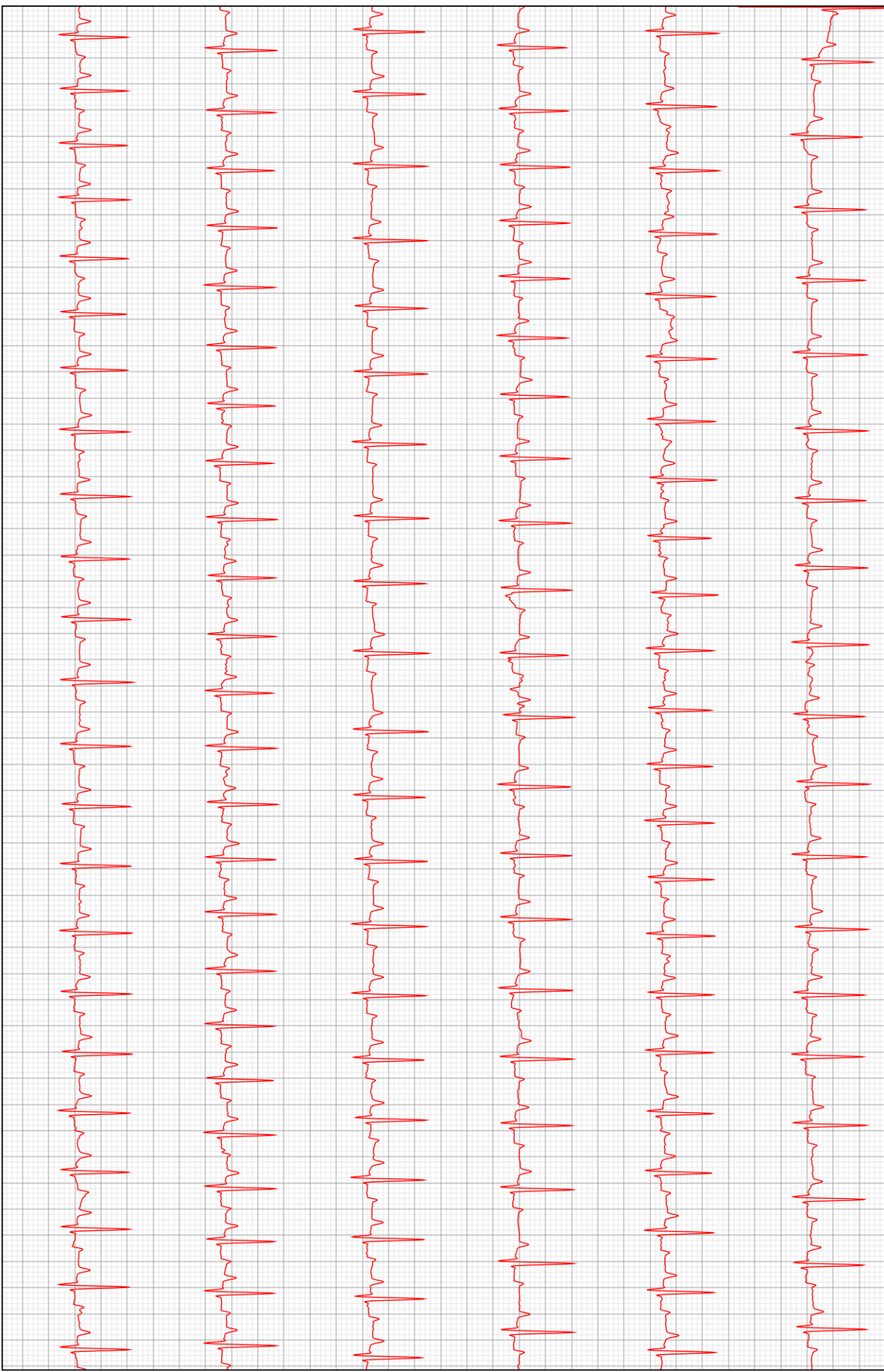

D2

Exame: Mia, Fêmea, Canina, Sem raça definida (SRD) - 15/06/2018 09:02:42 - 50.0 mm/s (N/2)

